**Dental Clinic**

60313, Alemania, Frankfurt am Main
Schillerstraße 33
+49 (0)69 61898293
info@DentalClinic.de

Informe Pano AI

Carlos Alonso Ruiz DOB: 13 de septiembre de 1978, 46 y.o. Fecha del estudio: 21 jul 2025, 14:47



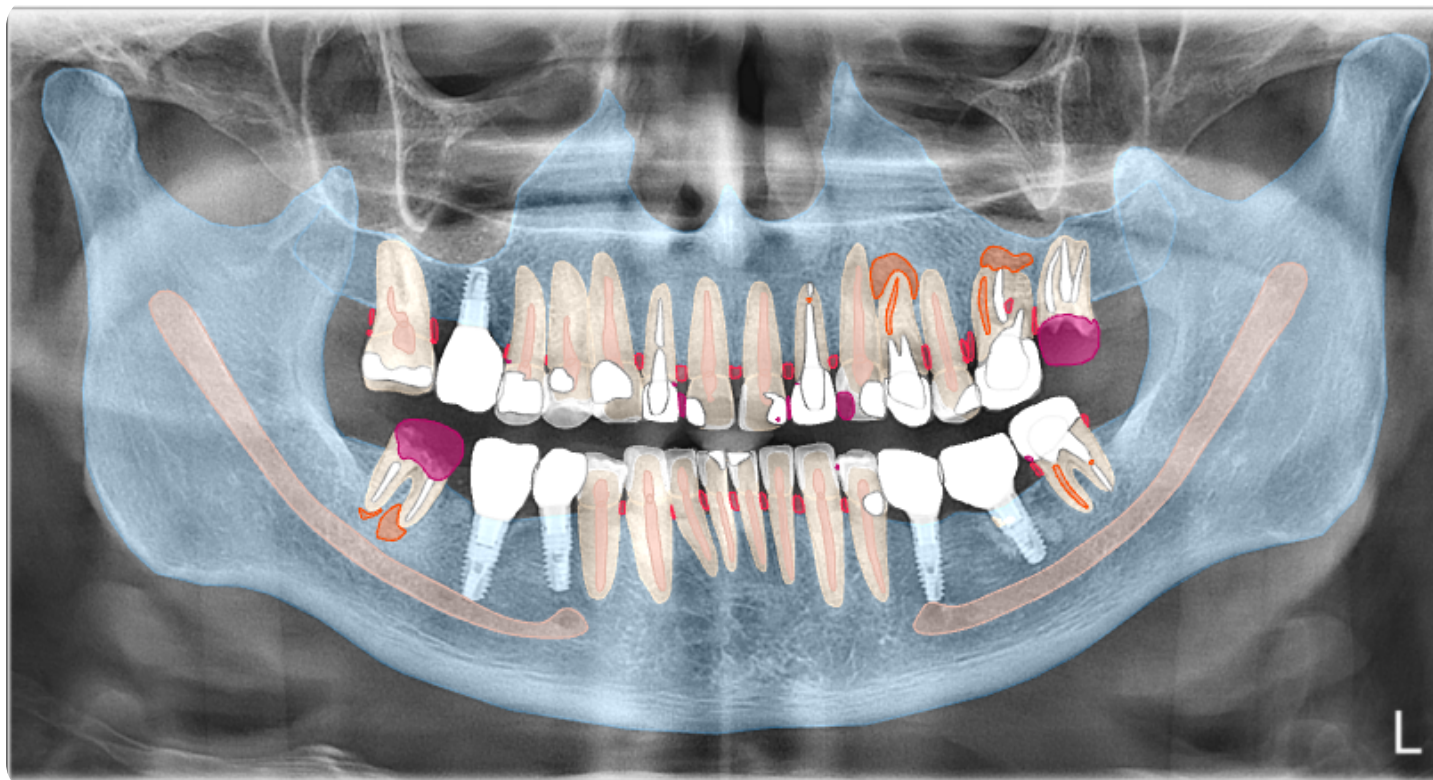

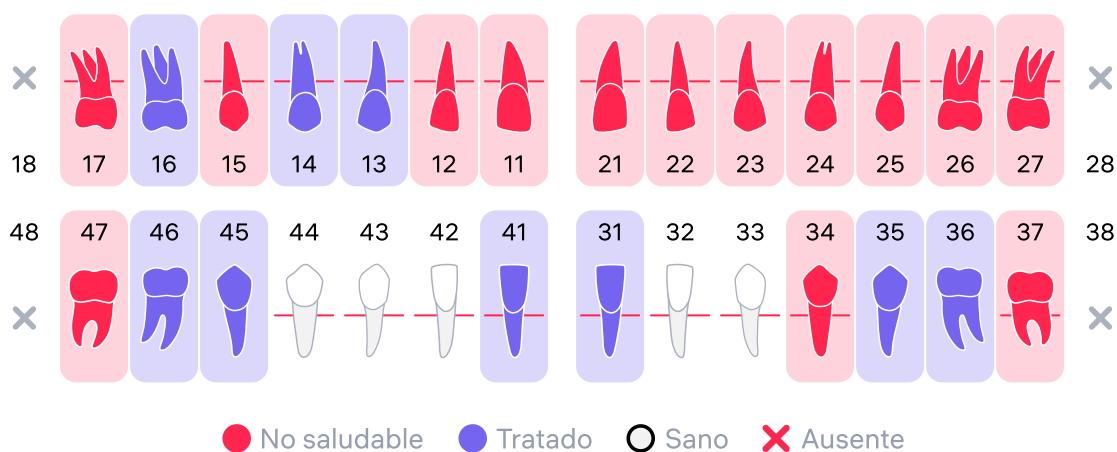

Este informe contiene información confidencial sobre la salud. Fue generado con Diagnocat SaaS utilizando Inteligencia Artificial. Las afecciones y patologías incluidas en este informe han sido verificadas por el dentista tratante.

Diente 18

Ausente



● Diente 17

Diente, Restauración (Dentina, Mesial, Distal), Cálculo pulpar, Cálculo dental, Pérdida de hueso periodontal (Suave, Horizontal)



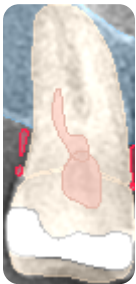

● Diente 16

Implante, Corona artificial



● Diente 15

Diente, Restauración (Profundidad no definida, Bucal), Borde abierto, Pérdida de hueso periodontal (Suave, Horizontal)



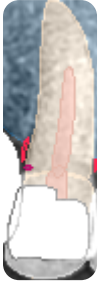

● Diente 14

Diente, Restauración (Profundidad no definida, Bucal, Oclusal), Pérdida de hueso periodontal (Suave, Horizontal)



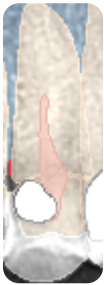

● Diente 13

Diente, Restauración (Profundidad no definida, Vestibular), Pérdida de hueso periodontal (Suave, Horizontal)



● Diente 12

Diente, Corona artificial, Diente con tratamiento endodóntico
(Obturación adecuada, Densidad adecuada, Perno muñón de cementación),
Borde abierto, Pérdida de hueso periodontal (Suave, Horizontal)



● Diente 11

Diente, Restauración (Dentina, Distal, Borde incisivo),
Ausencia de contacto interproximal, Pérdida de hueso periodontal
(Suave, Vertical, Horizontal)



● Diente 21

Diente, Restauración (Dentina, Distal, Borde incisivo),
Pérdida de hueso periodontal (Suave, Vertical, Horizontal),
Vacíos en el restauración



● Diente 22

Diente, Corona artificial, Diente con tratamiento endodóntico
(Obturación adecuada, Defecto en el sellado del conducto radicular,
Perno muñón de cementación), Borde abierto,
Ausencia de contacto interproximal, Pérdida de hueso periodontal
(Suave, Horizontal)



● Diente 23

Diente, Restauración (Dentina, Distal, Borde incisivo), Signos de caries
(Dentina, Mesial, Lingual, Vestibular, Borde incisivo),
Pérdida de hueso periodontal (Suave, Horizontal)



● Diente 24

Diente, Corona artificial, Diente con tratamiento endodóntico
(Canal omitido, Perno muñón de cementación), Pérdida de hueso periodontal
(Suave, Horizontal), Radiolucidez periapical



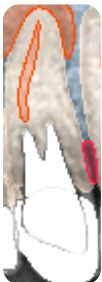

● Diente 25

Diente, Restauración (Dentina, Distal, Oclusal), Cálculo dental, Pérdida de hueso periodontal (Suave, Horizontal, Mixto)



● Diente 26

Diente, Corona artificial, Diente con tratamiento endodóntico (Canal omitido, Perno muñón de cementación), Lesión de furcación, Pérdida de hueso periodontal (Suave, Horizontal, Mixto), Radiolucidez periapical



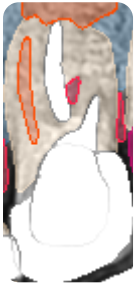

● Diente 27

Diente, Signos de caries (Dentina, Mesial, Distal, Lingual, Bucal), Diente con tratamiento endodóntico (Obturación adecuada, Densidad adecuada), Pérdida de hueso periodontal (Suave, Horizontal)



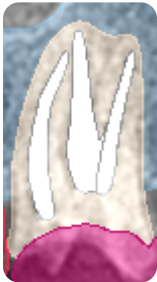

Diente 28

Ausente



Diente 38

Ausente



● Diente 37

Diente, Corona artificial, Diente con tratamiento endodóntico

(Canal omitido, Defecto en el sellado del conducto radicular, Perno muñón de cementación), Saliente, Pérdida de hueso periodontal (Suave, Horizontal)



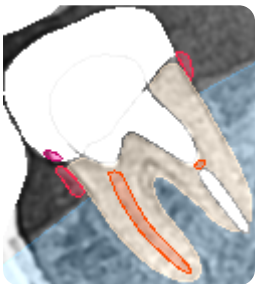

● Diente 36

Implante, Corona artificial



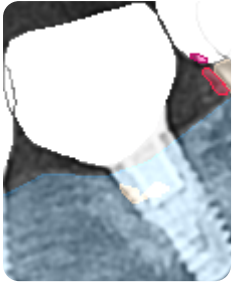

● Diente 35

Implante, Corona artificial



● Diente 34

Diente, Restauración (Profundidad no definida, Bucal), Signos de caries (Esmalte dental, Mesial), Pérdida de hueso periodontal (Suave, Horizontal)



○ Diente 33

Diente, Pérdida de hueso periodontal (Suave, Horizontal)



○ Diente 32

Diente, Pérdida de hueso periodontal (Suave, Horizontal)



● Diente 31

Diente, Restauración (Dentina, Mesial, Distal, Borde incisivo),
Pérdida de hueso periodontal (Suave, Horizontal)



● Diente 41

Diente, Restauración (Dentina, Mesial, Borde incisivo),
Pérdida de hueso periodontal (Suave, Horizontal)



○ Diente 42

Diente, Pérdida de hueso periodontal (Suave, Horizontal)



○ Diente 43

Diente, Pérdida de hueso periodontal (Suave, Horizontal)



○ Diente 44

Diente, Pérdida de hueso periodontal (Suave, Horizontal)



● Diente 45

Implante, Corona artificial



● Diente 46

Implante, Corona artificial



● Diente 47

Diente, Signos de caries (Dentina, Mesial, Distal, Lingual, Bucal),
Diente con tratamiento endodóntico (Obturación adecuada,
Densidad adecuada), Radiolucidez periapical



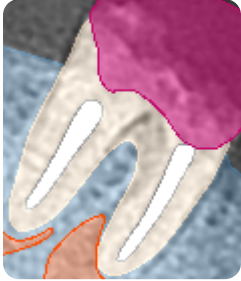

Diente 48

Ausente



Informe firmado: 21 jul 2025, 15:39



Dr. David Johnston
Dental Clinic
Schillerstraße 33
60313 Frankfurt am Main
+49 (0)69 61898293



Johnston David

Jefe de odontología