

Dental Clinic

60313, Alemania, Frankfurt am Main
Schillerstraße 33
+49 (0)69 61898293
info@DentalClinic.de

Informe IOXRay AI

♀ Vanesa Hernández Marín DOB: 8 de julio de 1971, 54 y.o. Fecha del estudio: 21 jul 2025, 15:41

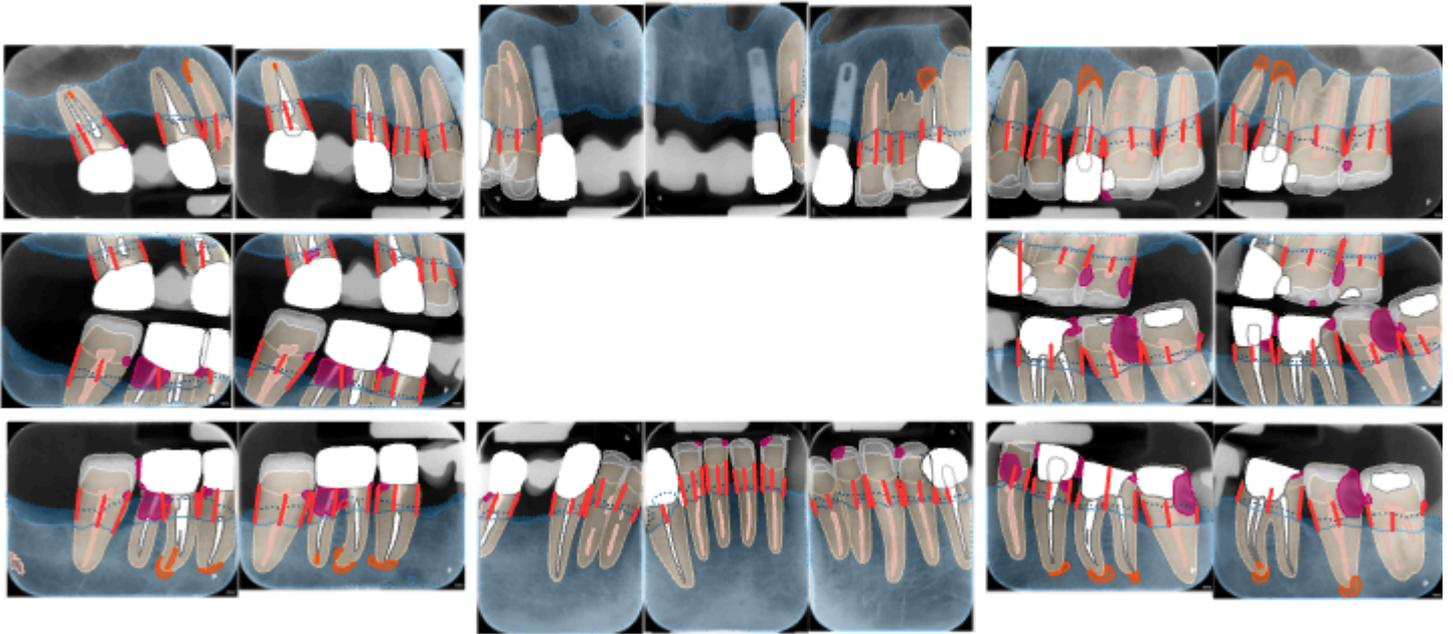

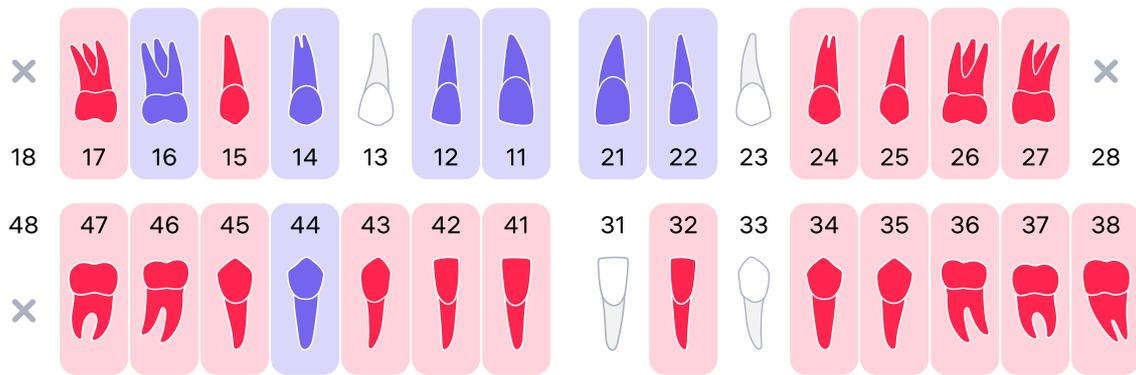

● No saludable ● Tratado ○ Sano ✗ Ausente

Este informe contiene información confidencial sobre la salud. Fue generado con Diagnocat SaaS utilizando Inteligencia Artificial. Las afecciones y patologías incluidas en este informe han sido verificadas por el dentista tratante.

Diente 18

Ausente



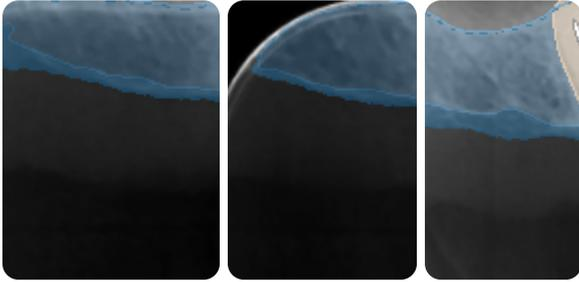

● Diente 17

Diente, Corona artificial, Diente con tratamiento endodóntico (Llenado insuficiente), Cálculo dental, Saliente, Pérdida de hueso periodontal, Vacíos en el restauración



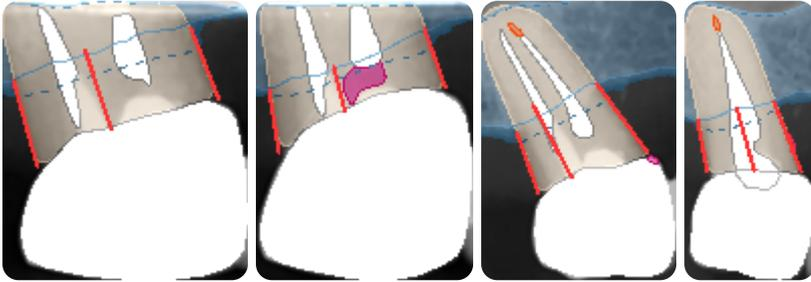

● Diente 16

Póntico



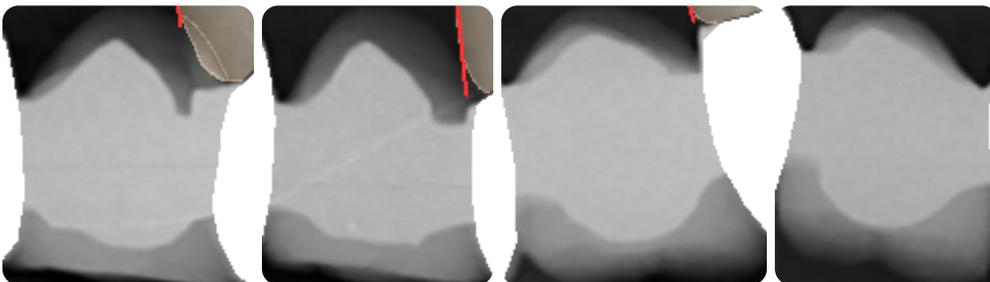

● Diente 15

Diente, Corona artificial, Diente con tratamiento endodóntico,
Borde abierto, Pérdida de hueso periodontal



● Diente 14

Diente, Corona artificial, Pérdida de hueso periodontal



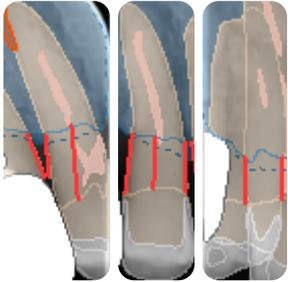

○ Diente 13

Diente, Pérdida de hueso periodontal



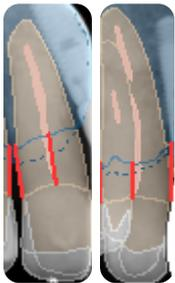

● Diente 12

Implante, Corona artificial



● Diente 11

Póntico



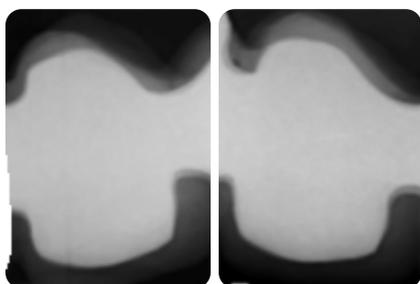

● Diente 21

Póntico



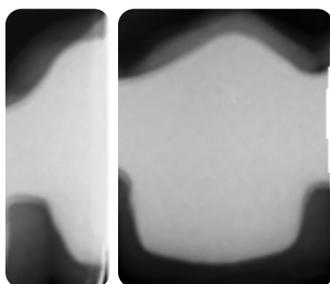

● Diente 22

Implante, Corona artificial



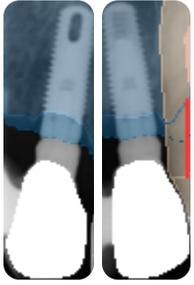

○ Diente 23

Diente, Pérdida de hueso periodontal



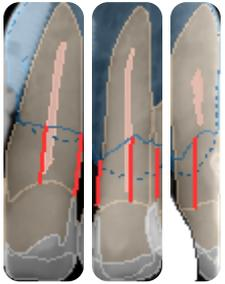

● Diente 24

Diente, Cálculo dental, Pérdida de hueso periodontal



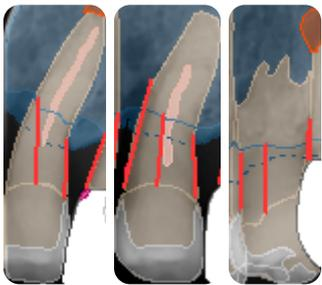

● Diente 25

Diente, Corona artificial, Diente con tratamiento endodóntico, Borde abierto, Saliente, Pérdida de hueso periodontal, Radiolucidez periapical



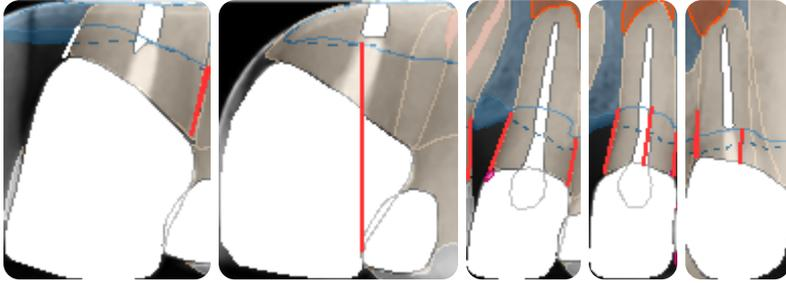

● Diente 26

Diente, Restauración, Saliente, Pérdida de hueso periodontal



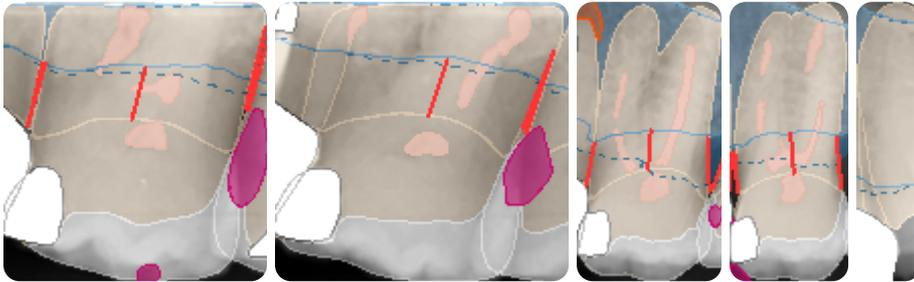

● Diente 27

Diente, Restauración, Signos de caries, Pérdida de hueso periodontal



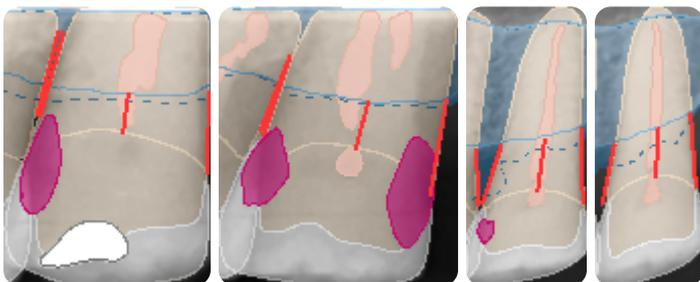

Diente 28

Ausente



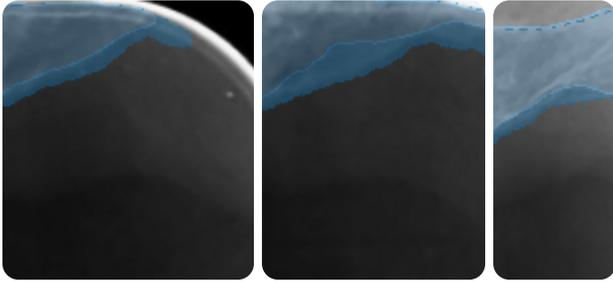

● Diente 38

Diente, Restauración, Signos de caries, Cálculo dental, Pérdida de hueso periodontal



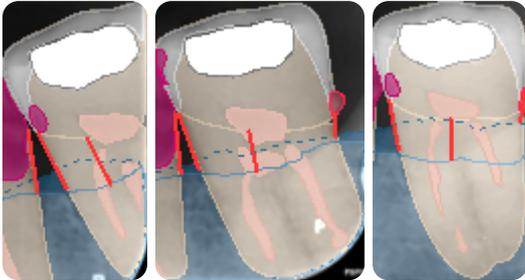

● Diente 37

Diente, Restauración, Signos de caries, Cálculo dental, Pérdida de hueso periodontal



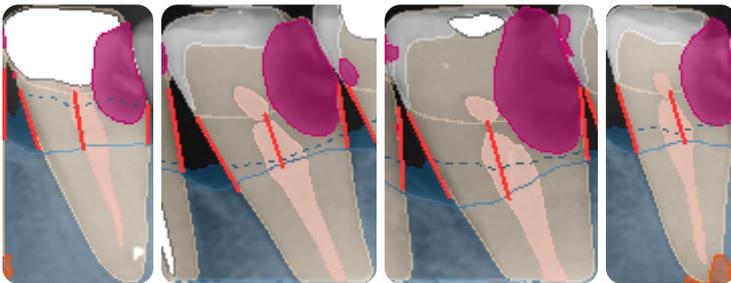

● Diente 36

Diente, Restauración, Diente con tratamiento endodóntico
 (Llenado insuficiente), Lesión de furcación, Cálculo dental,
 Ausencia de contacto interproximal, Caries secundaria,
 Pérdida de hueso periodontal, Radiolucidez periapical



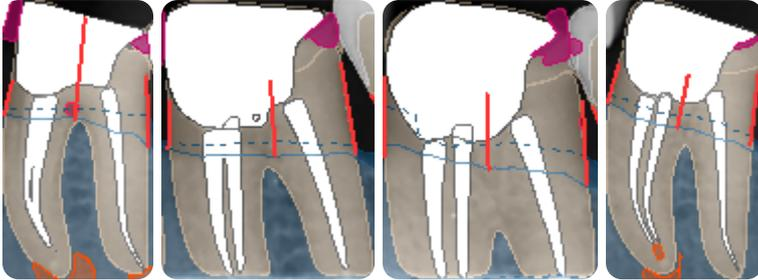

● Diente 35

Diente, Corona artificial, Diente con tratamiento endodóntico,
 Ausencia de contacto interproximal, Caries secundaria,
 Pérdida de hueso periodontal



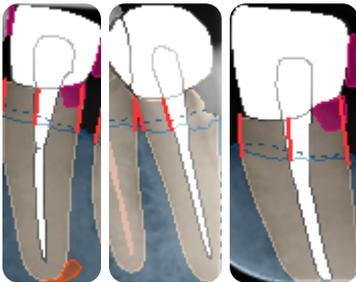

● Diente 34

Diente, Restauración, Signos de caries,
 Ausencia de contacto interproximal, Pérdida de hueso periodontal



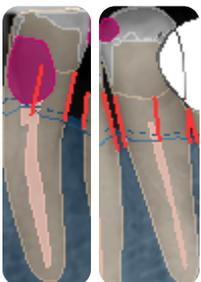

○ Diente 33

Diente, Pérdida de hueso periodontal



● Diente 32

Diente, Cálculo dental, Pérdida de hueso periodontal



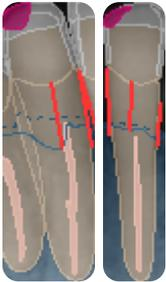

○ Diente 31

Diente, Pérdida de hueso periodontal



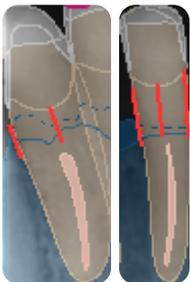

● Diente 41

Diente, Cálculo dental, Pérdida de hueso periodontal



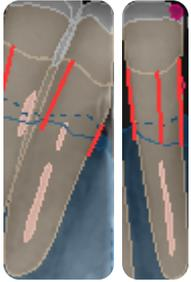

● Diente 42

Diente, Cálculo dental, Pérdida de hueso periodontal



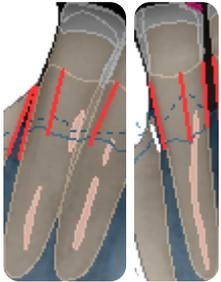

● Diente 43

Diente, Corona artificial, Diente con tratamiento endodóntico, Borde abierto, Pérdida de hueso periodontal



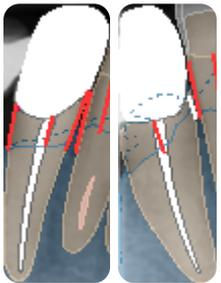

● Diente 44

Póntico



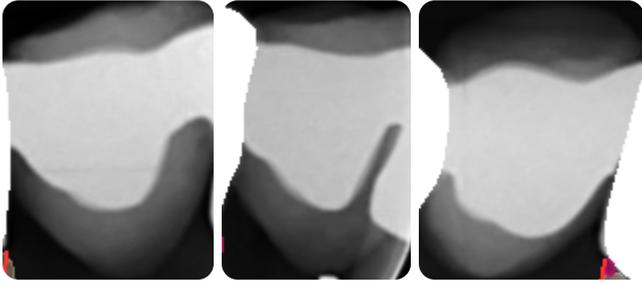

● Diente 45

Diente, Corona artificial, Diente con tratamiento endodóntico,
Borde abierto, Saliente, Caries secundaria, Pérdida de hueso periodontal



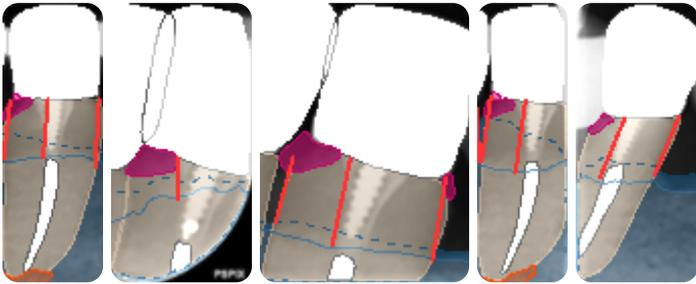

● Diente 46

Diente, Corona artificial, Diente con tratamiento endodóntico
(Llenado insuficiente), Lesión de furcación, Saliente,
Ausencia de contacto interproximal, Caries secundaria,
Pérdida de hueso periodontal, Radiolucidez periapical



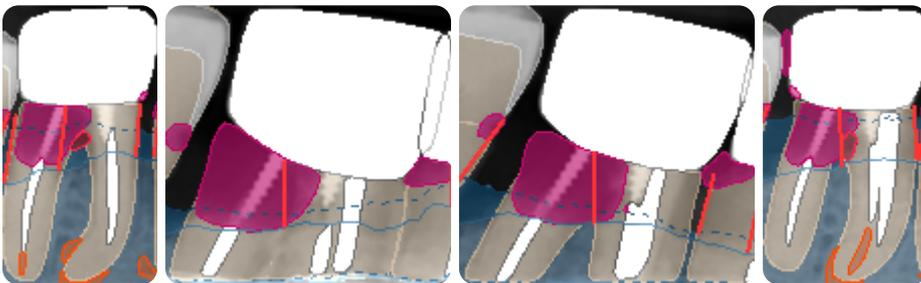

● Diente 47

Diente, Signos de caries, Cálculo dental, Ausencia de contacto interproximal, Pérdida de hueso periodontal



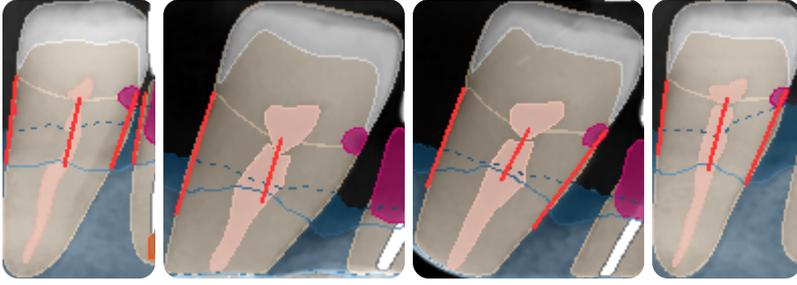

Diente 48

Ausente



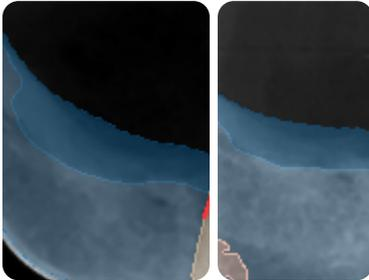

Informe firmado: 11 sept 2025, 10:40



Dr. David Johnston
Dental Clinic
Schillerstraße 33
60313 Frankfurt am Main
+49 (0)69 61898293



Johnston David

Jefe de odontología