

Dental Clinic

60313, Alemania, Frankfurt am Main
Schillerstraße 33
+49 (0)69 61898293
info@DentalClinic.de

Informe de CBCT AI

Isabel Navarro Jiménez DOB: 18 de diciembre de 1980, 44 y.o. Fecha del estudio: 18 sept 2023, 10:38



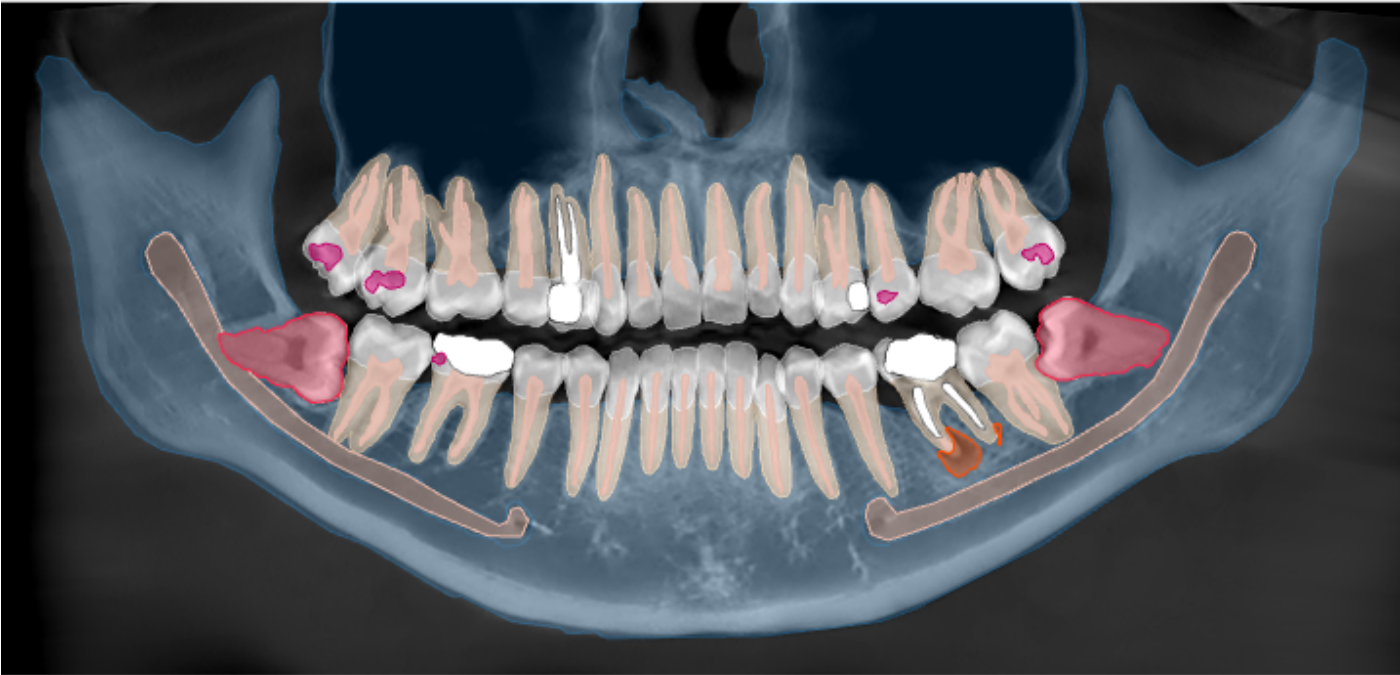

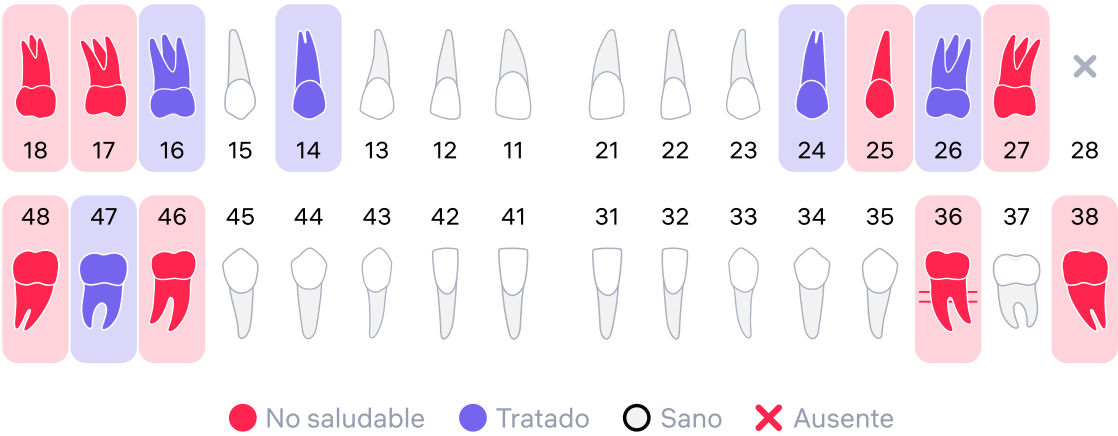

Este informe contiene información confidencial sobre la salud. Fue generado con Diagnocat SaaS utilizando Inteligencia Artificial. Las afecciones y patologías incluidas en este informe han sido verificadas por el dentista tratante.

● Diente 18

Diente, 3 raíces, 4 canales, Signos de caries (Dentina, Bucal, Oclusal)



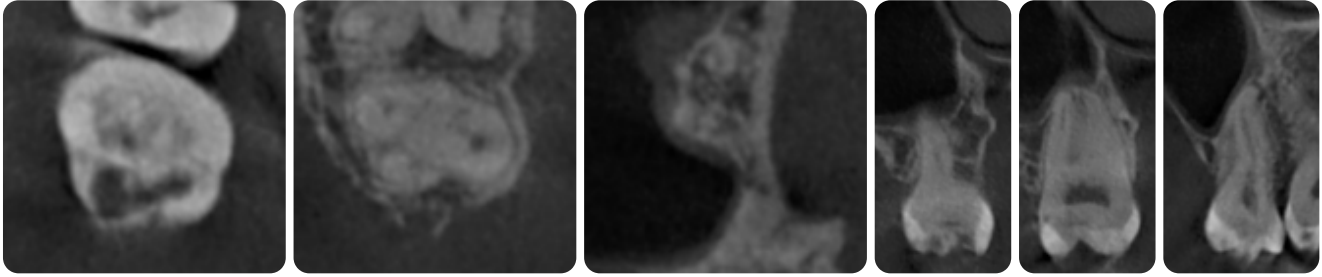

● Diente 17

Diente, 3 raíces, 4 canales, Signos de caries (Dentina, Oclusal)



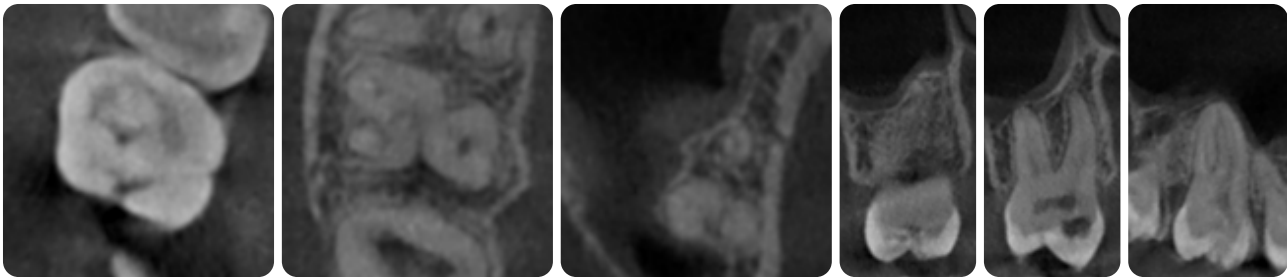

● Diente 16

Diente, Restauración, 3 raíces, 4 canales, Cálculo pulpar



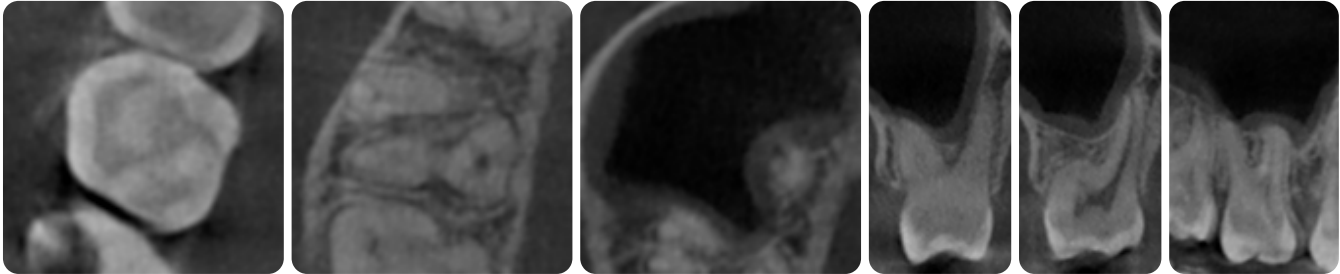

○ Diente 15

Diente, 1 raíz, 2 canales



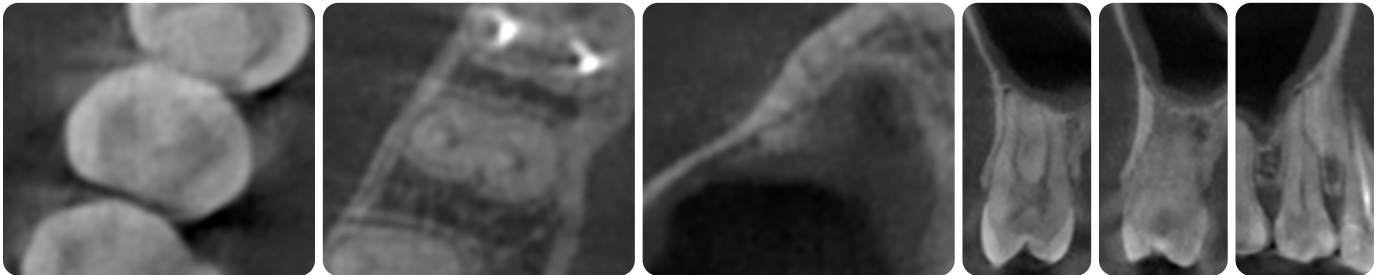

● Diente 14

Diente, Restauración, 2 raíces, 2 canales,
Diente con tratamiento endodóntico (Obturación adecuada,
Densidad adecuada)



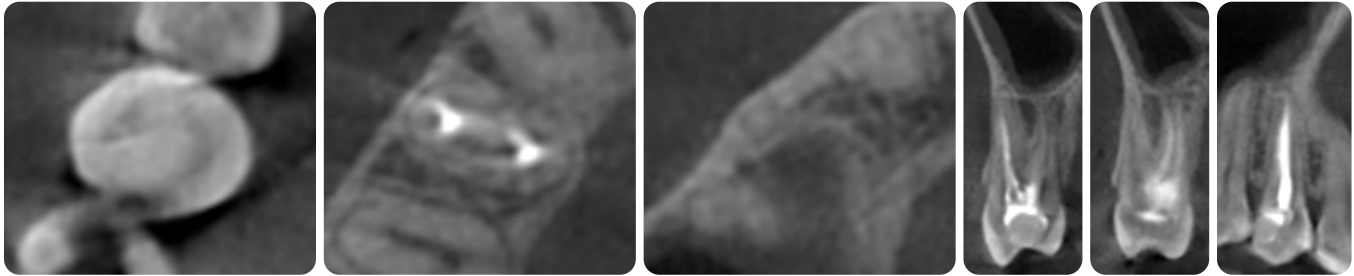

○ Diente 13

Diente, 1 raíz, 1 canal



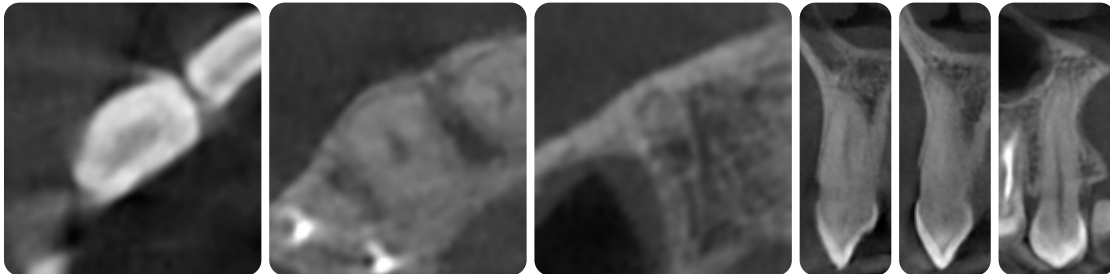

○ Diente 12

Diente, 1 raíz, 1 canal



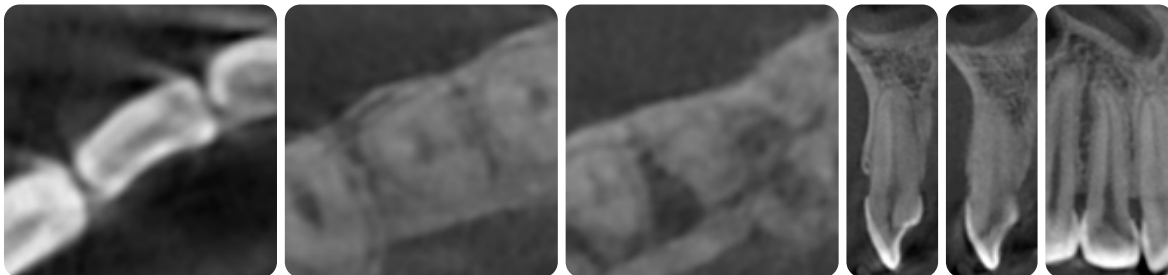

○ Diente 11

Diente, 1 raíz, 1 canal, Cálculo pulpar



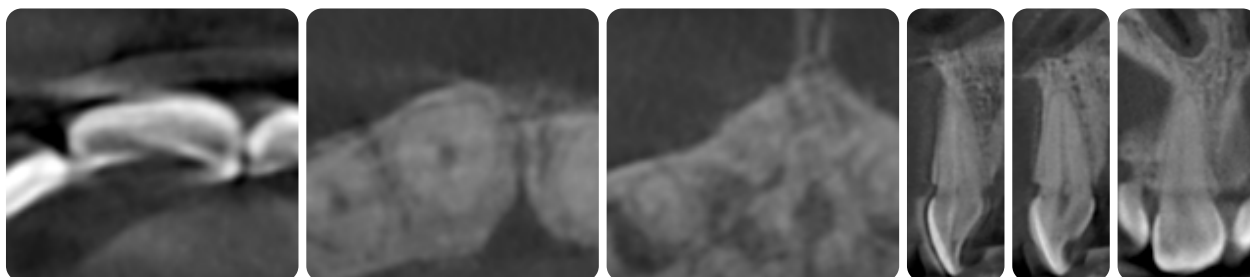

○ Diente 21

Diente, 1 raíz, 1 canal



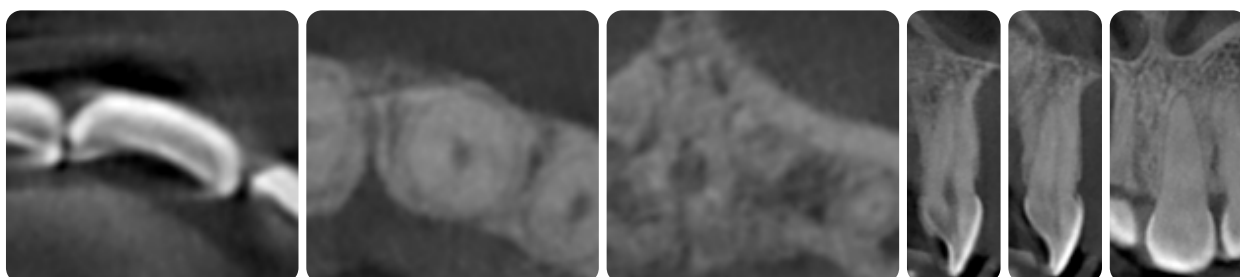

○ Diente 22

Diente, 1 raíz, 1 canal, Cálculo pulpar



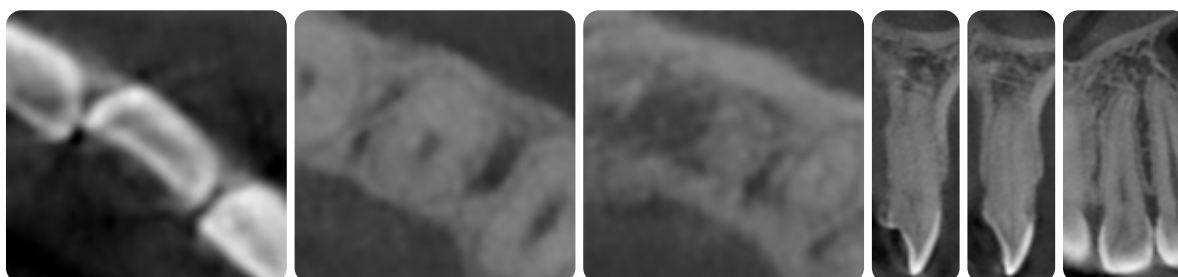

○ Diente 23

Diente, 1 raíz, 1 canal



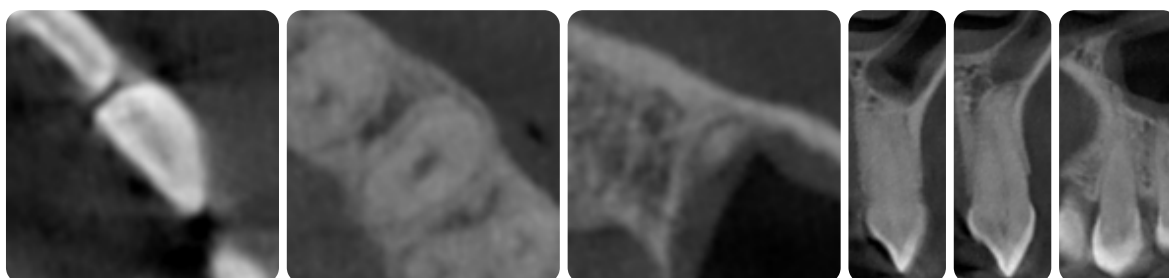

● Diente 24

Diente, Restauración, 2 raíces, 2 canales



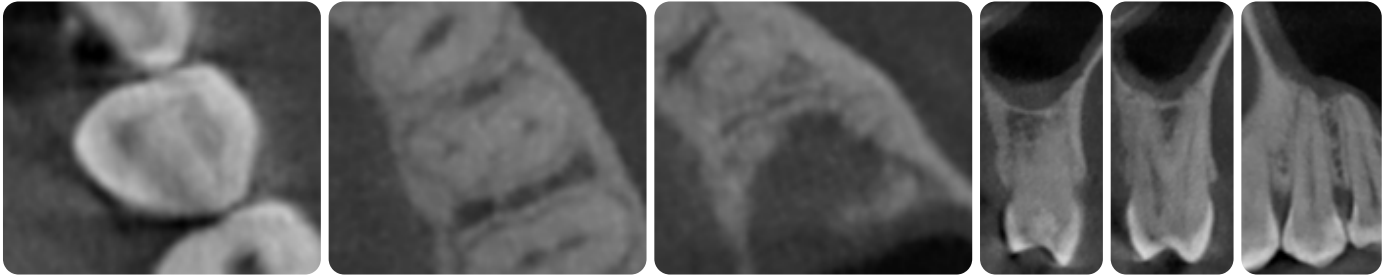

● Diente 25

Diente, 1 raíz, 2 canales, Signos de caries (Dentina, Mesial)



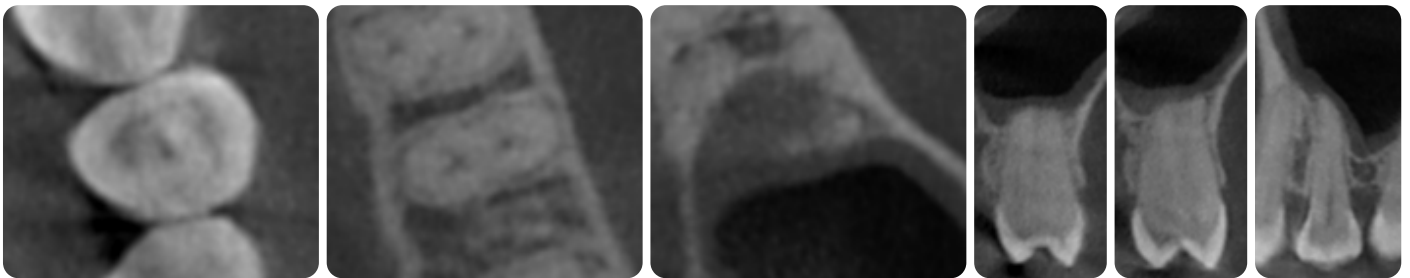

● Diente 26

Diente, Restauración, 3 raíces, 4 canales, Cálculo pulpar



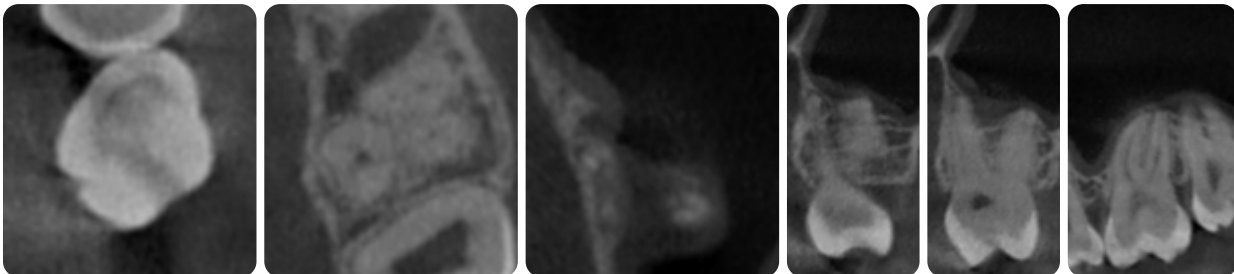

● Diente 27

Diente, 3 raíces, 4 canales, Signos de caries (Dentina, Oclusal)

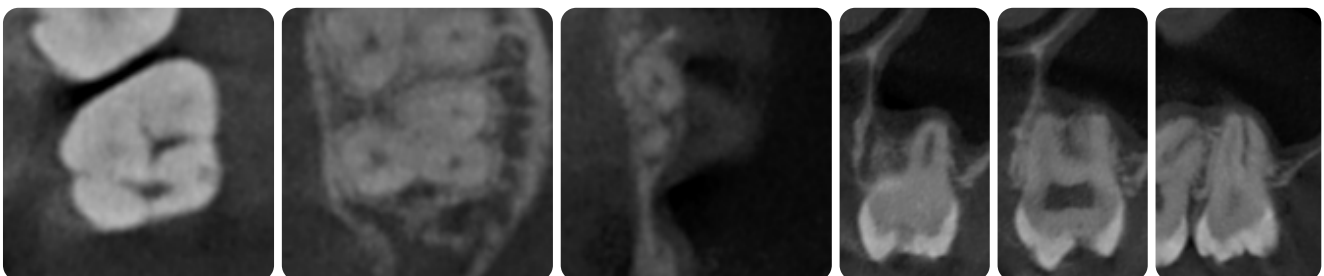

Diente 28

Ausente

● Diente 38

Diente, **Impactación**, 2 raíces, 3 canales



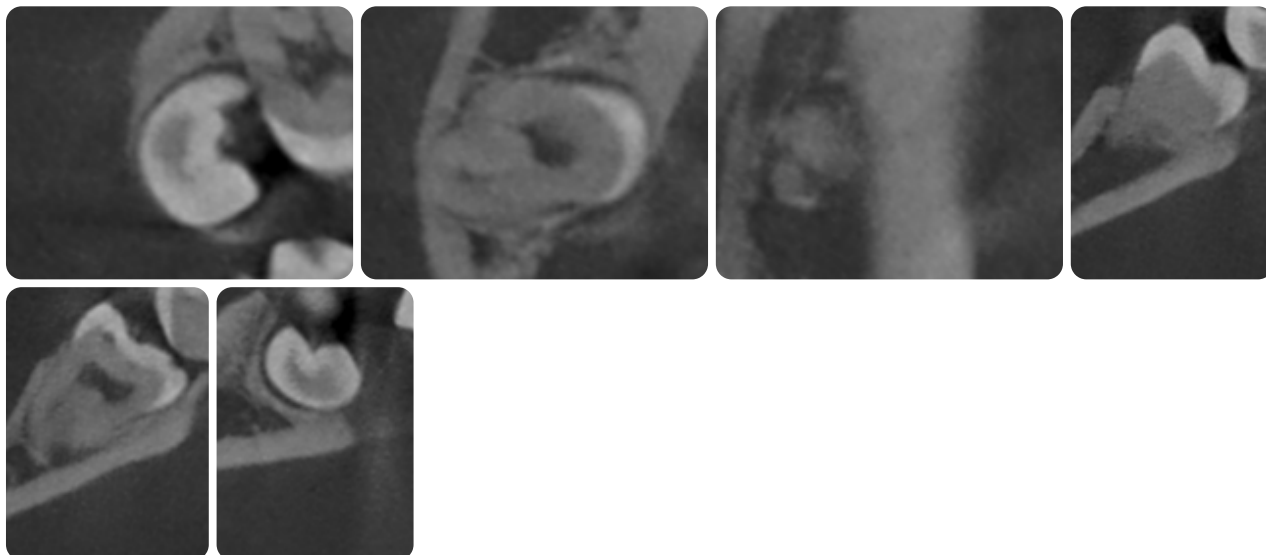

○ Diente 37

Diente, 1 raíz, 3 canales



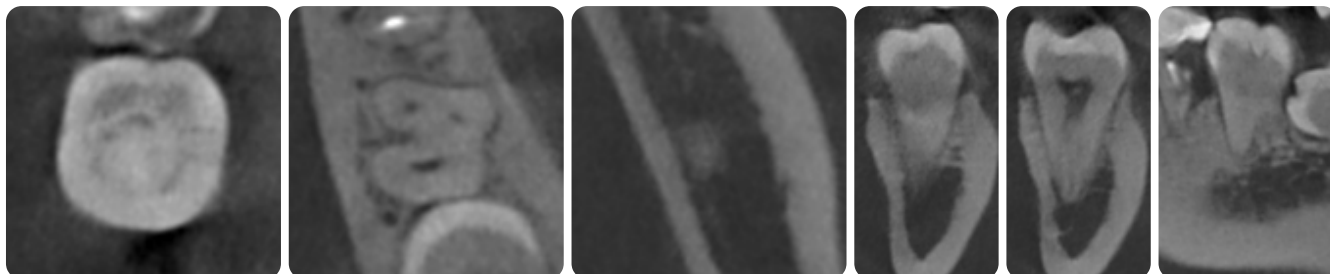

● Diente 36

Diente, Restauración, 2 raíces, 3 canales, Signos de caries (Dentina, Raíz dental, Mesial, Distal), Diente con tratamiento endodóntico (Llenado insuficiente, Densidad adecuada), Radiopacidad periapical, Ensanchamiento del espacio del ligamento periodontal a lo largo de la raíz, Pérdida de hueso periodontal (Moderado, Horizontal), Radiolucidez periapical



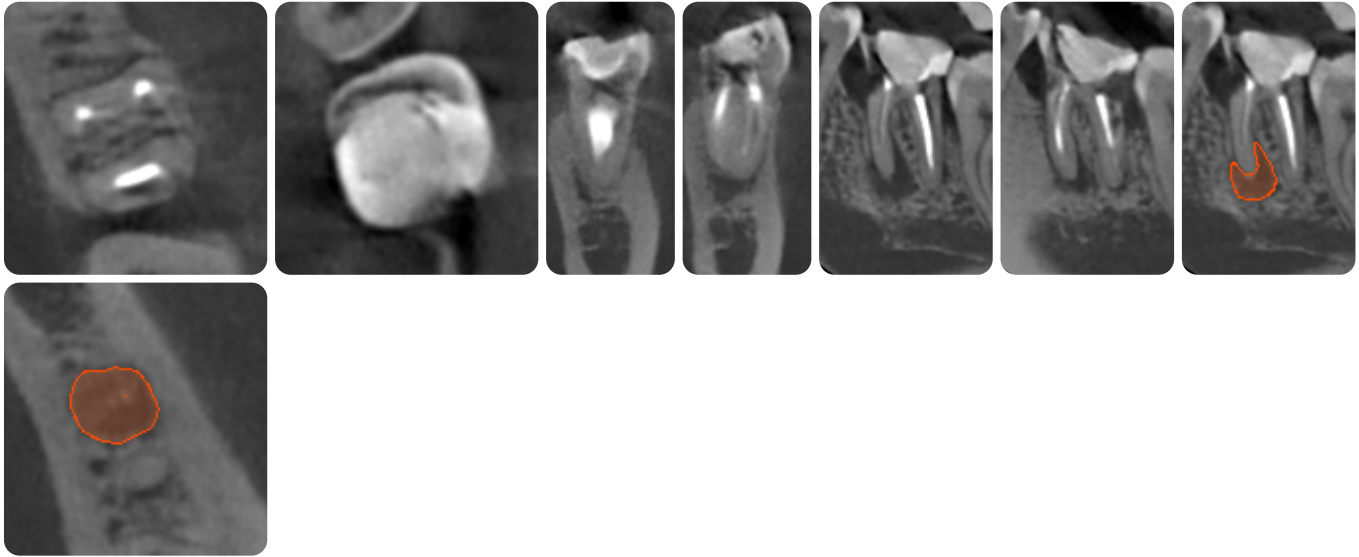

○ Diente 35

Diente, 1 raíz, 1 canal



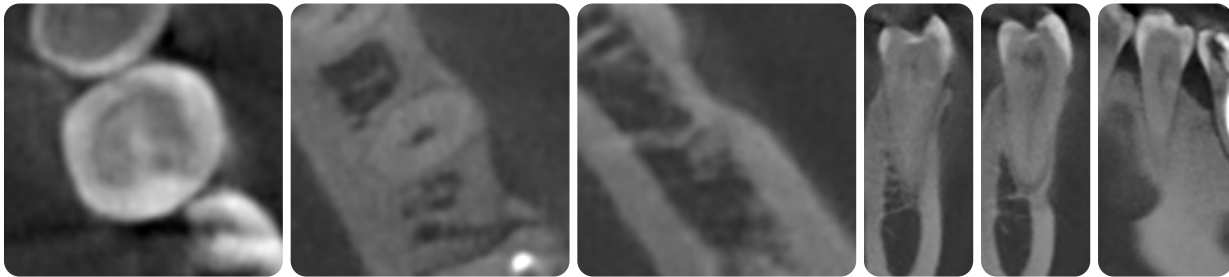

○ Diente 34

Diente, 1 raíz, 1 canal



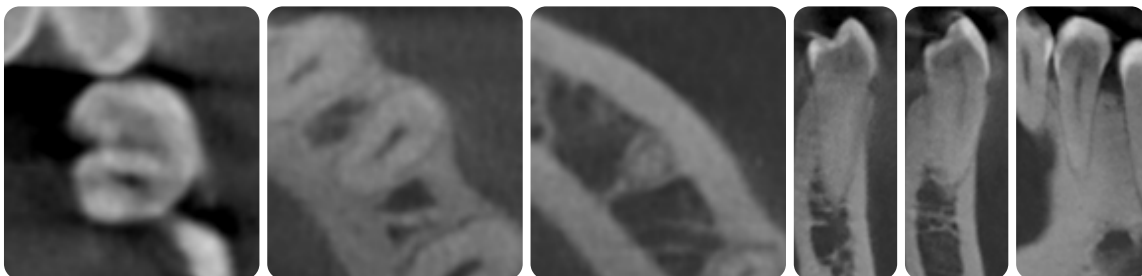

Este informe contiene información confidencial sobre la salud. Fue generado con Diagnocat SaaS utilizando Inteligencia Artificial. Las afecciones y patologías incluidas en este informe han sido verificadas por el dentista tratante.

○ Diente 33

Diente, 1 raíz, 1 canal



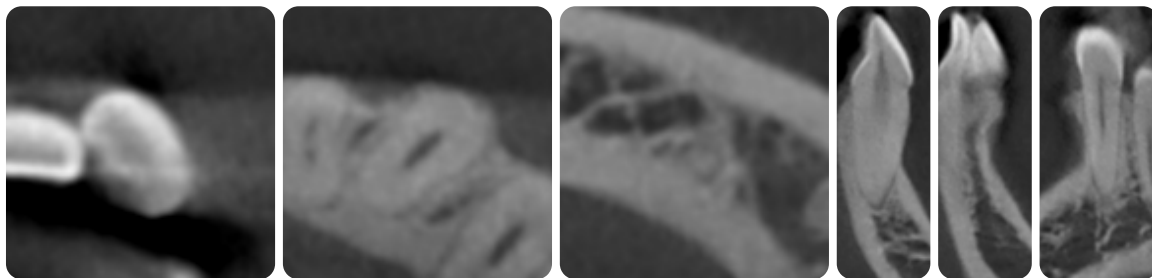

○ Diente 32

Diente, 1 raíz, 2 canales



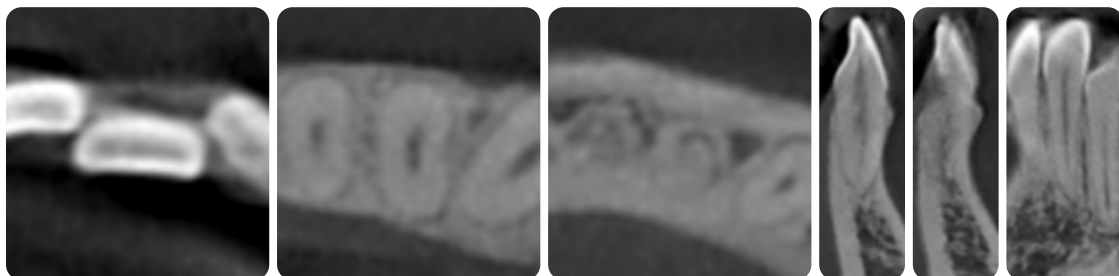

○ Diente 31

Diente, 1 raíz, 1 canal



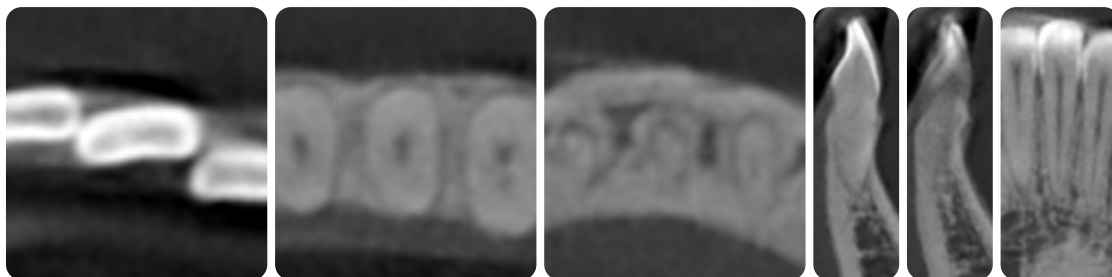

○ Diente 41

Diente, 1 raíz, 1 canal



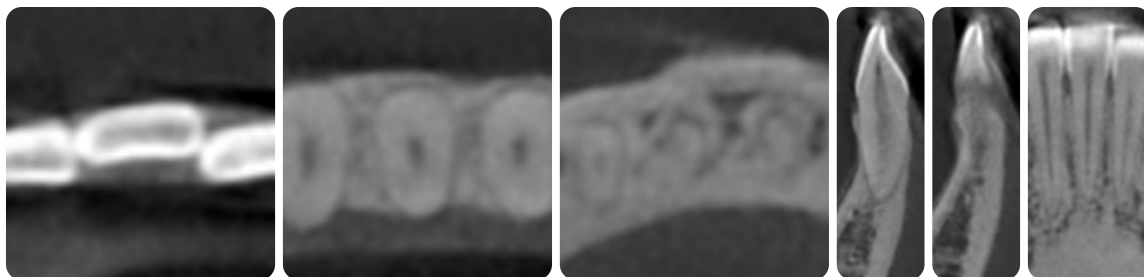

Este informe contiene información confidencial sobre la salud. Fue generado con Diagnocat SaaS utilizando Inteligencia Artificial. Las afecciones y patologías incluidas en este informe han sido verificadas por el dentista tratante.

○ Diente 42

Diente, 1 raíz, 1 canal



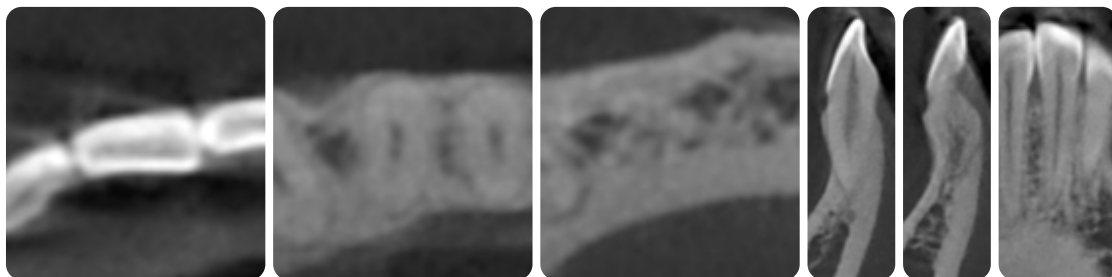

○ Diente 43

Diente, 1 raíz, 1 canal



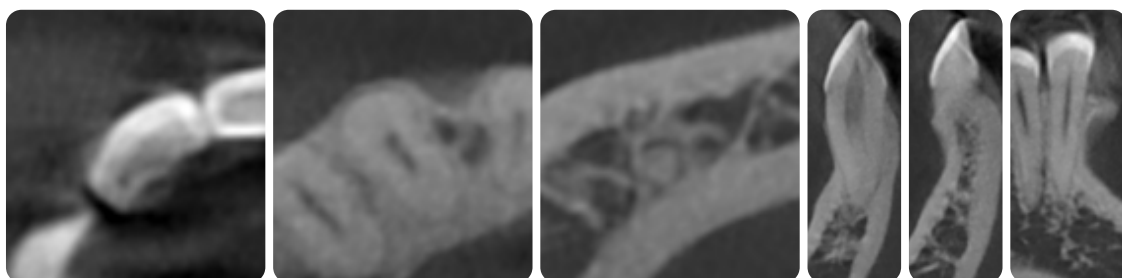

○ Diente 44

Diente, 1 raíz, 2 canales



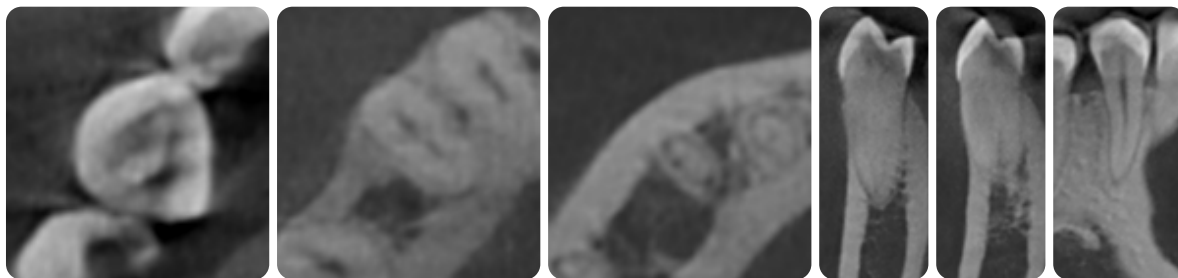

○ Diente 45

Diente, 1 raíz, 1 canal



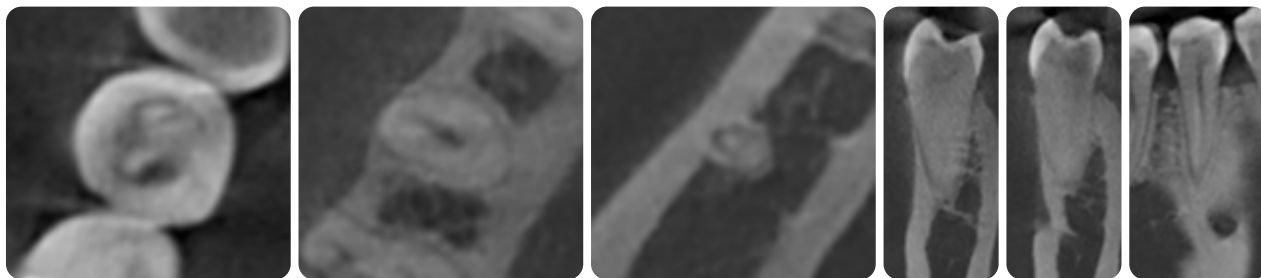

Este informe contiene información confidencial sobre la salud. Fue generado con Diagnocat SaaS utilizando Inteligencia Artificial. Las afecciones y patologías incluidas en este informe han sido verificadas por el dentista tratante.

● Diente 46

Diente, Restauración, 2 raíces, 3 canales, Signos de caries (Dentina, Mesial, Distal)



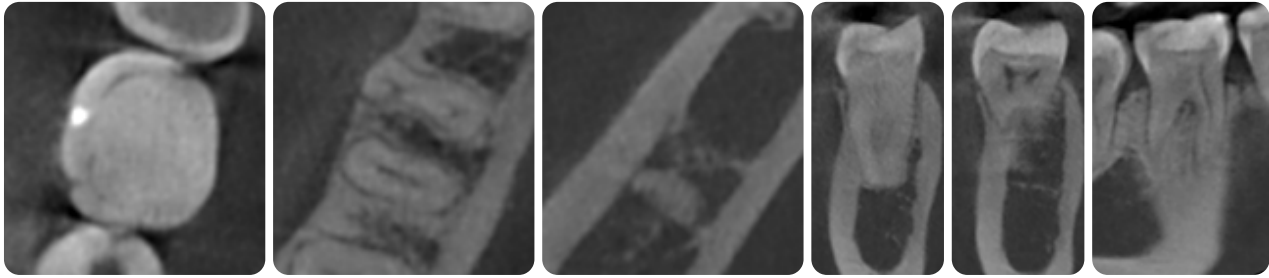

● Diente 47

Diente, Restauración, 2 raíces, 3 canales



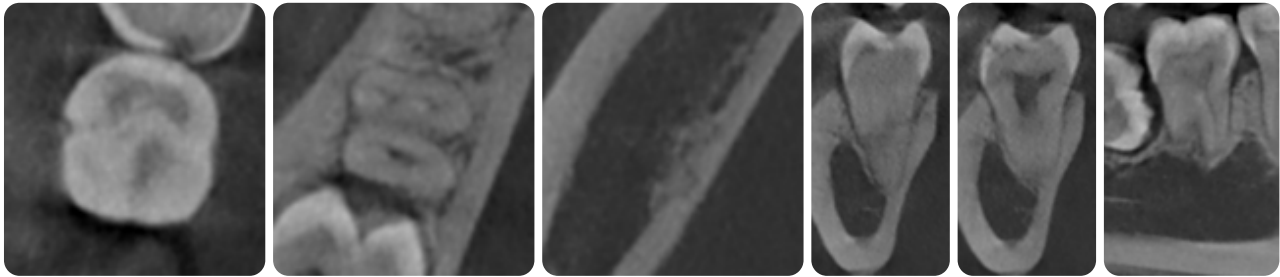

● Diente 48

Diente, Impactación, 2 raíces, 2 canales



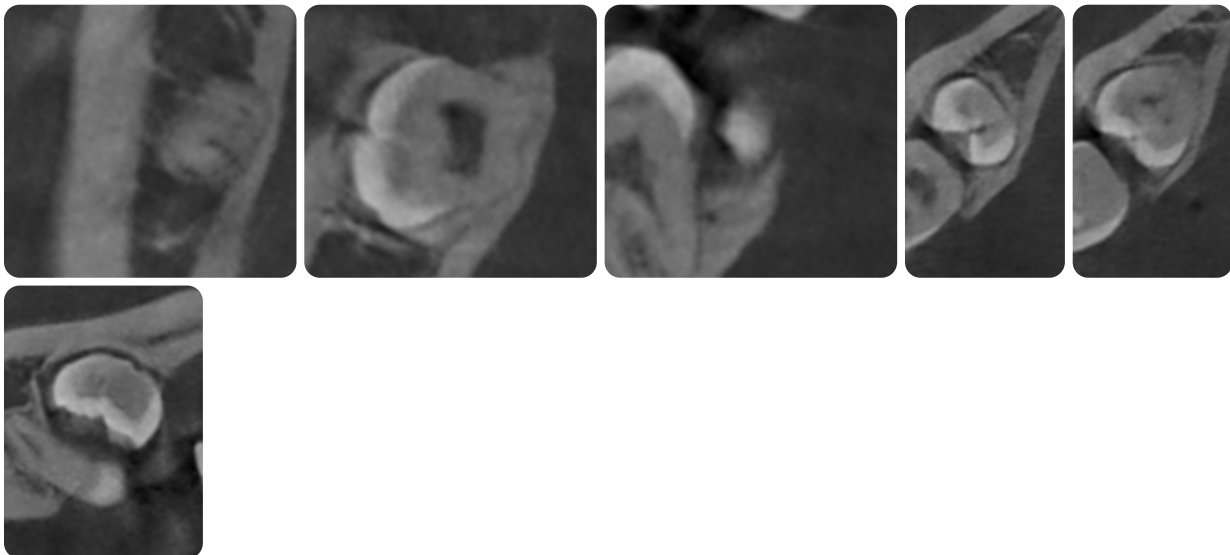

Informe firmado: 11 sept 2025, 10:41



Dr. David Johnston

Dental Clinic
Schillerstraße 33
60313 Frankfurt am Main
+49 (0)69 61898293



Johnston David

Jefe de odontología