**Dental Clinic**

60313, Deutschland, Frankfurt am Main

Schillerstraße 33

+49 (0)69 61898293

info@DentalClinic.de

Pano AI-Bericht

Christin Hoffmann Geburtsdatum: 13. September 1978, 46 y.o. Datum der Untersuchung: 21.07.2025, 14:47



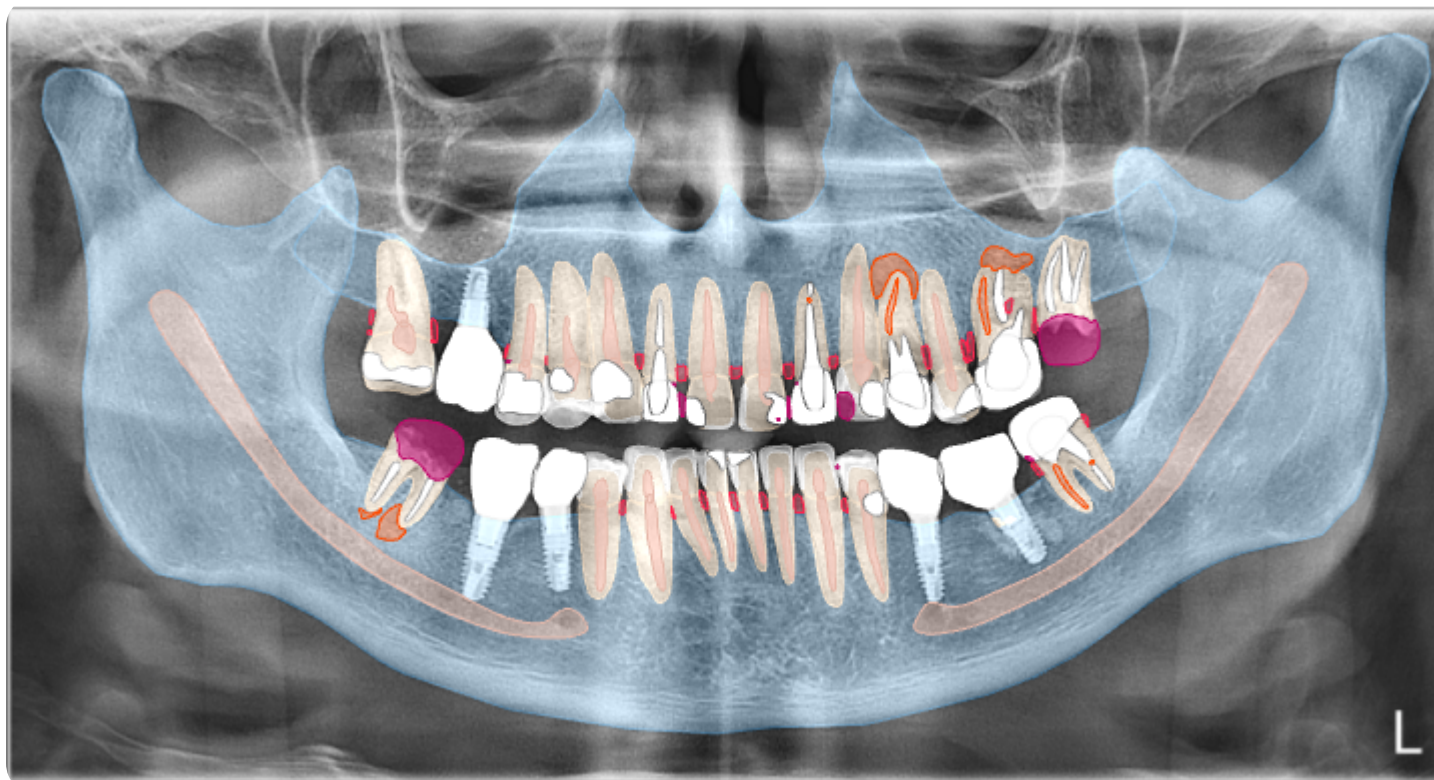

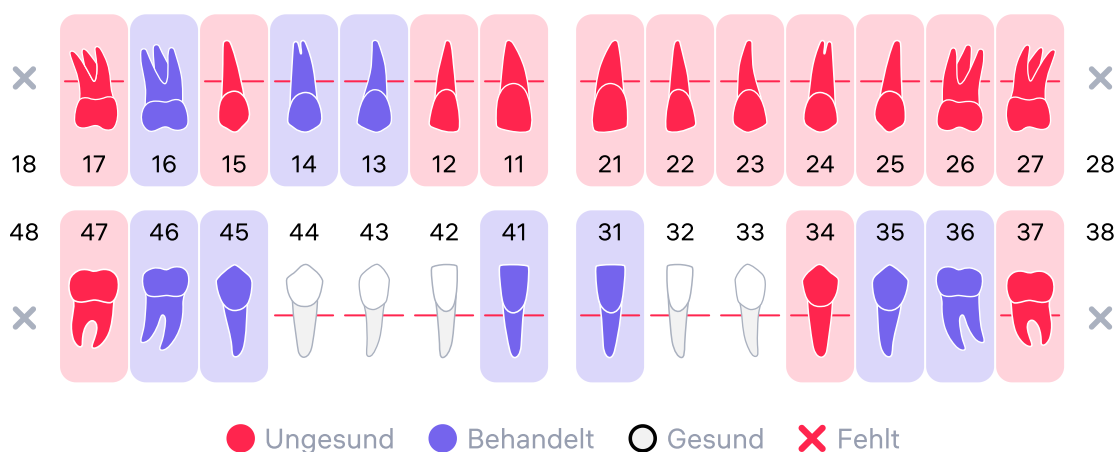

Dieser Bericht enthält vertrauliche Gesundheitsinformationen. Sie wurde mit Diagnocat SaaS unter Verwendung von Künstlicher Intelligenz erstellt. Die Zustände und Pathologien in diesem Bericht wurden von dem behandelnden Zahnarzt überprüft.



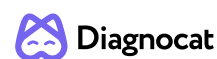

21.07.2025, 14:47

Zahn Nr. 18

Fehlt



● Zahn Nr. 17

Zahn, Füllung (Dentin, Mesial, Distal), Pulpenstein, Zahnstein, Parodontaler Knochenverlust (Sanft, Horizontal)



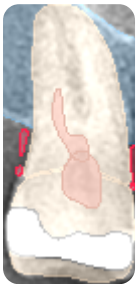

● Zahn Nr. 16

Implantat, Künstliche Zahnkrone



● Zahn Nr. 15

Zahn, Füllung (Tiefe ist nicht definiert, Bukkal), Offener Spielraum, Parodontaler Knochenverlust (Sanft, Horizontal)



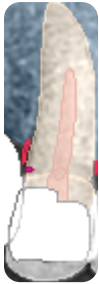

● Zahn Nr. 14

Zahn, Füllung (Tiefe ist nicht definiert, Bukkal, Okklusal), Parodontaler Knochenverlust (Sanft, Horizontal)



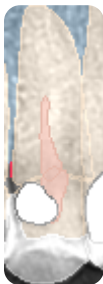

● Zahn Nr. 13

Zahn, Füllung (Tiefe ist nicht definiert, Vestibulär), Parodontaler Knochenverlust (Sanft, Horizontal)



● Zahn Nr. 12

Zahn, Künstliche Zahnkrone, Endodontisch behandelter Zahn
(Ausreichende Obturation, Ausreichende Dichte, Gegossener Stift-Stumpf-Aufbau),
Offener Spielraum, Parodontaler Knochenverlust (Sanft, Horizontal)



● Zahn Nr. 11

Zahn, Füllung (Dentin, Distal, Schneidekante),
Fehlen des interproximalen Kontakts, Parodontaler Knochenverlust
(Sanft, Vertikal, Horizontal)



● Zahn Nr. 21

Zahn, Füllung (Dentin, Distal, Schneidekante), Parodontaler Knochenverlust
(Sanft, Vertikal, Horizontal), Hohlräume in der Füllung



● Zahn Nr. 22

Zahn, Künstliche Zahnkrone, Endodontisch behandelter Zahn

(Ausreichende Obturation, Hohlräume in der Wurzelfüllung vorhanden,
Gegossener Stift-Stumpf-Aufbau), Offener Spielraum,
Fehlen des interproximalen Kontakts, Parodontaler Knochenverlust
(Sanft, Horizontal)



● Zahn Nr. 23

Zahn, Füllung (Dentin, Distal, Schneidekante), Zeichen von Karies (Dentin,
Mesial, Zungenseitig, Vestibulär, Schneidekante), Parodontaler Knochenverlust
(Sanft, Horizontal)



● Zahn Nr. 24

Zahn, Künstliche Zahnkrone, Endodontisch behandelter Zahn

(Übersehener Kanal, Gegossener Stift-Stumpf-Aufbau),
Parodontaler Knochenverlust (Sanft, Horizontal), Periapikale Radioluzenz



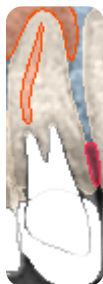

● Zahn Nr. 25

Zahn, Füllung (Dentin, Distal, Okklusal), Zahnstein, Parodontaler Knochenverlust (Sanft, Horizontal, Gemischt)



● Zahn Nr. 26

Zahn, Künstliche Zahnkrone, Endodontisch behandelter Zahn (Übersehener Kanal, Gegossener Stift-Stumpf-Aufbau), Furkationsläsion, Parodontaler Knochenverlust (Sanft, Horizontal, Gemischt), Periapikale Radioluzenz



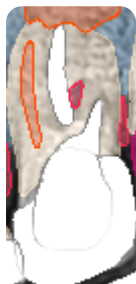

● Zahn Nr. 27

Zahn, Zeichen von Karies (Dentin, Mesial, Distal, Zungenseitig, Bukkal), Endodontisch behandelter Zahn (Ausreichende Obturation, Ausreichende Dichte), Parodontaler Knochenverlust (Sanft, Horizontal)



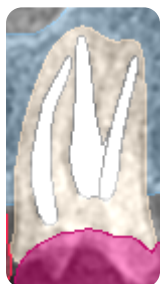

Zahn Nr. 28

Fehlt



Zahn Nr. 38

Fehlt



● Zahn Nr. 37

Zahn, Künstliche Zahnkrone, Endodontisch behandelter Zahn

(Übersehener Kanal, Hohlräume in der Wurzelfüllung vorhanden,
Gegossener Stift-Stumpf-Aufbau), Überhang, Parodontaler Knochenverlust
(Sanft, Horizontal)



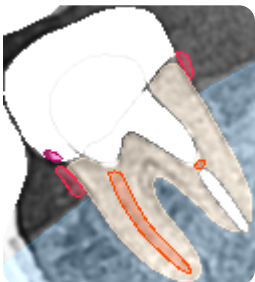

● Zahn Nr. 36

Implantat, Künstliche Zahnkrone



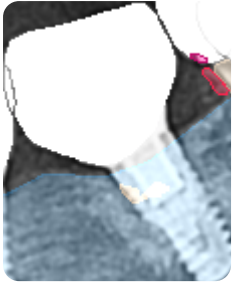

● Zahn Nr. 35

Implantat, Künstliche Zahnkrone



● Zahn Nr. 34

Zahn, **Füllung** (Tiefe ist nicht definiert, Bukkal), **Zeichen von Karies** (Schmelz, Mesial), **Parodontaler Knochenverlust** (Sanft, Horizontal)



○ Zahn Nr. 33

Zahn, Parodontaler Knochenverlust (Sanft, Horizontal)



○ Zahn Nr. 32

Zahn, Parodontaler Knochenverlust (Sanft, Horizontal)



● Zahn Nr. 31

Zahn, Füllung (Dentin, Mesial, Distal, Schneidekante),
Parodontaler Knochenverlust (Sanft, Horizontal)



● Zahn Nr. 41

Zahn, Füllung (Dentin, Mesial, Schneidekante), Parodontaler Knochenverlust (Sanft, Horizontal)



○ Zahn Nr. 42

Zahn, Parodontaler Knochenverlust (Sanft, Horizontal)



○ Zahn Nr. 43

Zahn, Parodontaler Knochenverlust (Sanft, Horizontal)



○ Zahn Nr. 44

Zahn, Parodontaler Knochenverlust (Sanft, Horizontal)



● Zahn Nr. 45

Implantat, Künstliche Zahnkrone



● Zahn Nr. 46

Implantat, Künstliche Zahnkrone



● Zahn Nr. 47

Zahn, Zeichen von Karies (Dentin, Mesial, Distal, Zungenseitig, Bukkal),
Endodontisch behandelter Zahn (Ausreichende Obturation,
Ausreichende Dichte), Periapikale Radioluzenz



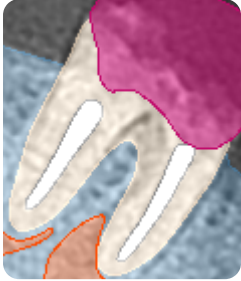

Zahn Nr. 48

Fehlt



Bericht unterzeichnet: 21.07.2025, 15:39



Dr. David Johnston
Dental Clinic
Schillerstraße 33
60313 Frankfurt am Main
+49 (0)69 61898293



Johnston David

Chef-Zahnarzt