# IOXRay KI-Bericht

Kristin Beich Geburtsdatum: 8. Juli 1971, 54 y.o. Datum der Untersuchung: 21.07.2025, 15:41

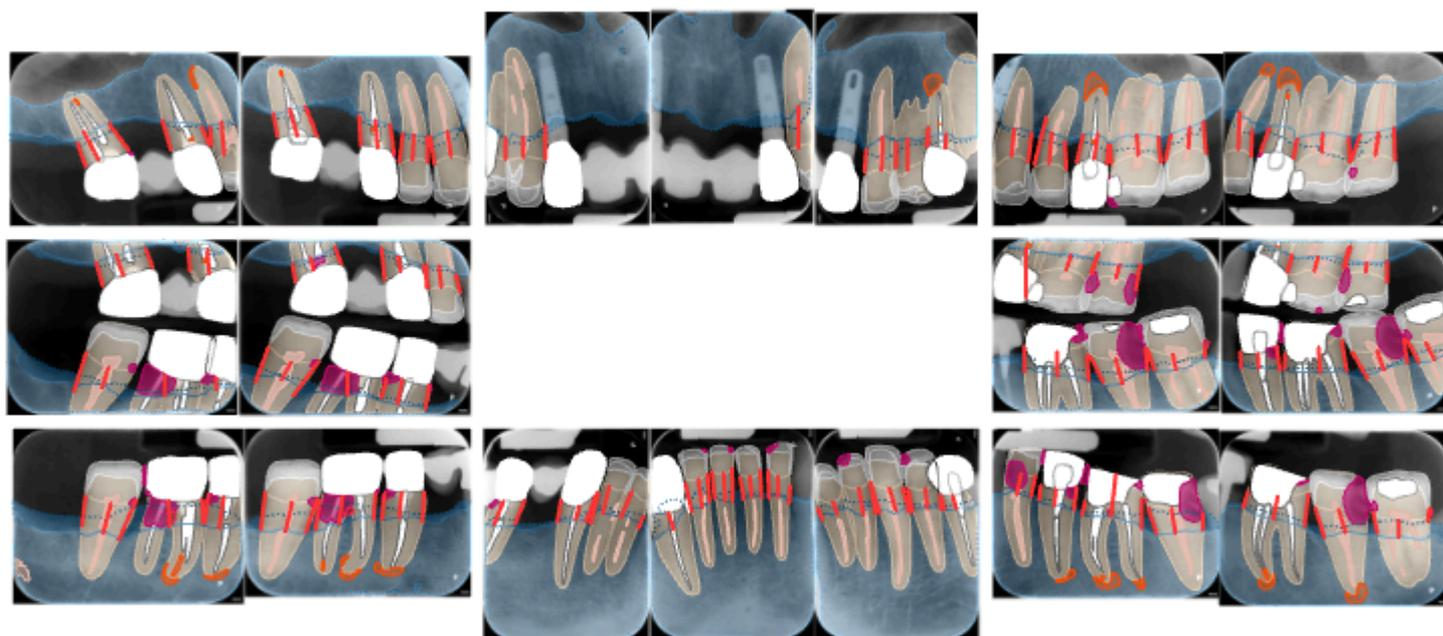

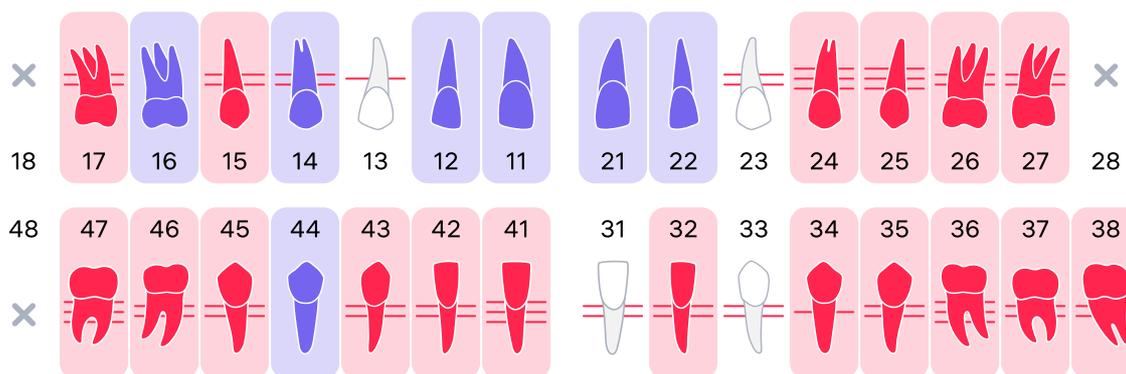

● Ungesund ● Behandelt ○ Gesund ✗ Fehlt

Dieser Bericht enthält vertrauliche Gesundheitsinformationen. Sie wurde mit Diagnocat SaaS unter Verwendung von Künstlicher Intelligenz erstellt. Die Zustände und Pathologien in diesem Bericht wurden von dem behandelnden Zahnarzt überprüft.

## Zahn Nr. 18

Fehlt



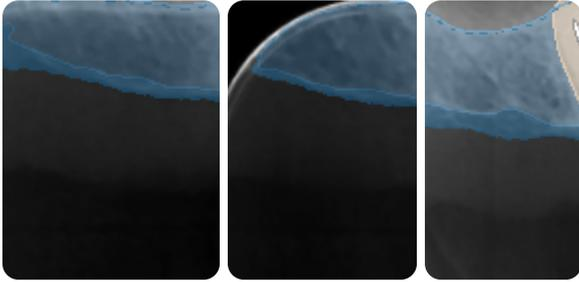

## ● Zahn Nr. 17

Zahn, Künstliche Zahnkrone, Endodontisch behandelter Zahn

(Unzureichende Füllung, Ausreichende Dichte, Gegossener Stift-Stumpf-Aufbau, Post), Zahnstein, Überhang, Parodontaler Knochenverlust (Sanft, Moderat), Hohlräume in der Füllung



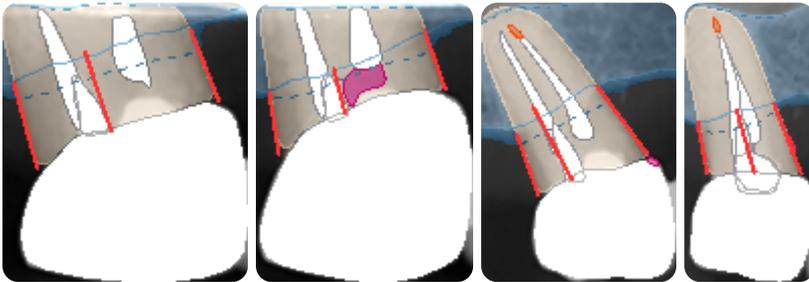

## ● Zahn Nr. 16

Pontisch



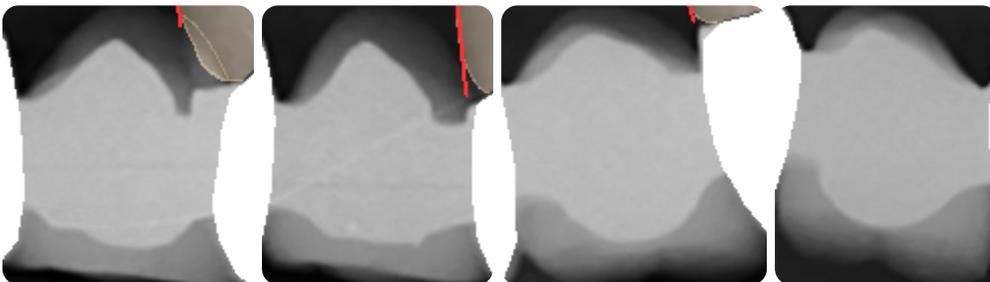

## ● Zahn Nr. 15

Zahn, Künstliche Zahnkrone, Kronendefekt >50%,  
Endodontisch behandelter Zahn (Ausreichende Obturation,  
Hohlräume in der Wurzelfüllung vorhanden), Offener Spielraum,  
Parodontaler Knochenverlust (Sanft, Moderat)



## ● Zahn Nr. 14

Zahn, Künstliche Zahnkrone, Parodontaler Knochenverlust (Sanft,  
Moderat)



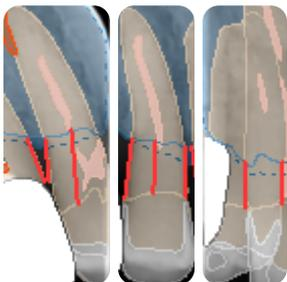

## ○ Zahn Nr. 13

Zahn, Parodontaler Knochenverlust (Sanft)



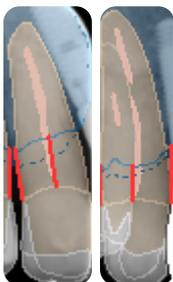

## ● Zahn Nr. 12

Implantat, Künstliche Zahnkrone



## ● Zahn Nr. 11

Pontisch



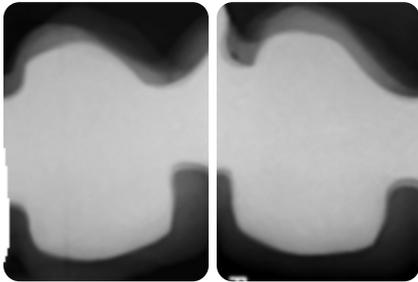

## ● Zahn Nr. 21

Pontisch



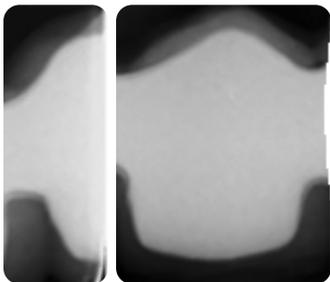

## ● Zahn Nr. 22

Implantat, Künstliche Zahnkrone



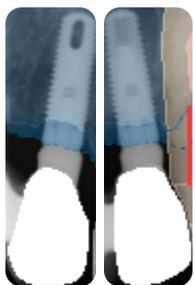

## ○ Zahn Nr. 23

Zahn, Parodontaler Knochenverlust (Sanft, Moderat)



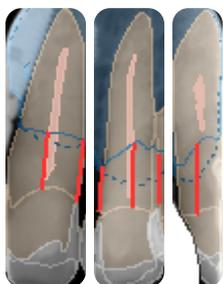

## ● Zahn Nr. 24

Zahn, Zahnstein, Parodontaler Knochenverlust (Sanft, Moderat, Schwer)



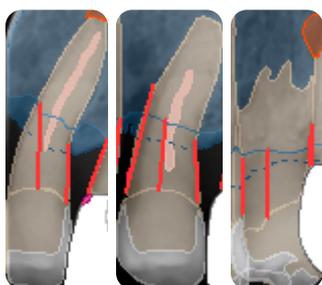

## ● Zahn Nr. 25

Zahn, Künstliche Zahnkrone, Kronendefekt >50%,  
Endodontisch behandelter Zahn (Ausreichende Obturation,  
Hohlräume in der Wurzelfüllung vorhanden, Gegossener Stift-Stumpf-Aufbau, Post),  
Offener Spielraum, Überhang, Parodontaler Knochenverlust (Sanft,  
Moderat, Schwer), Periapikale Radioluzenz



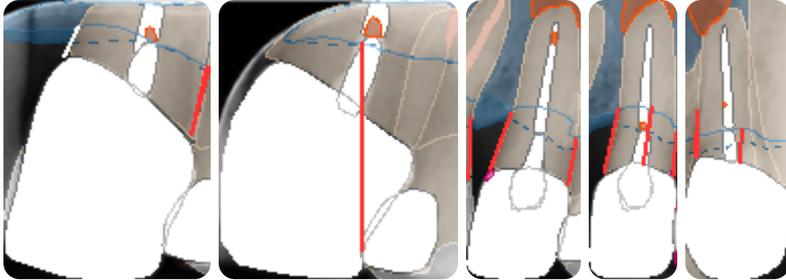

## ● Zahn Nr. 26

Zahn, Füllung (Dentin, Mesial, Okklusal), Überhang,  
Parodontaler Knochenverlust (Sanft, Moderat)



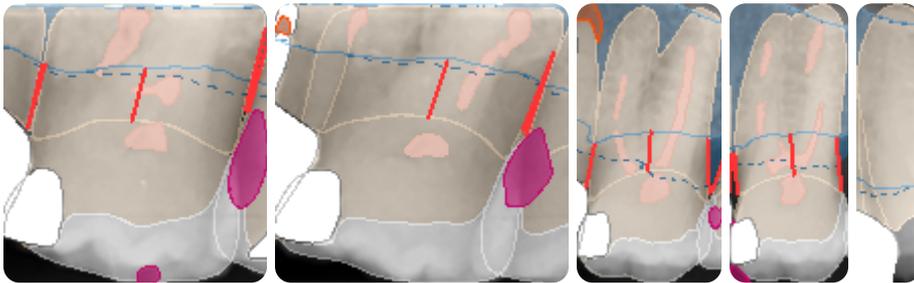

## ● Zahn Nr. 27

Zahn, Füllung (Dentin, Okklusal), Zeichen von Karies (Dentin, Mesial),  
Parodontaler Knochenverlust (Sanft, Moderat)



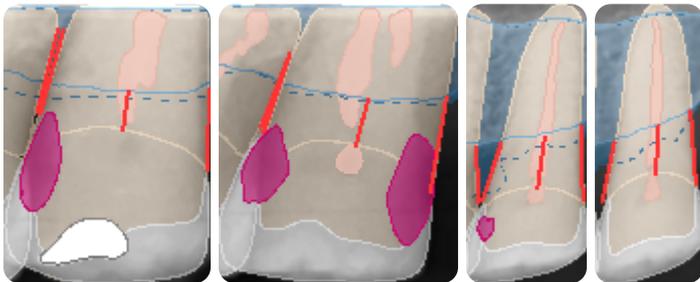

## Zahn Nr. 28

Fehlt



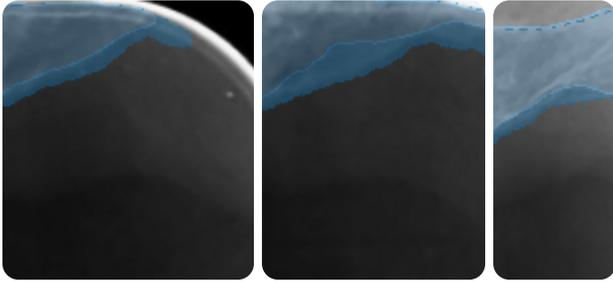

## ● Zahn Nr. 38

Zahn, Füllung (Dentin, Okklusal), Zeichen von Karies (Dentin, Mesial), Zahnstein, Parodontaler Knochenverlust (Sanft, Moderat)



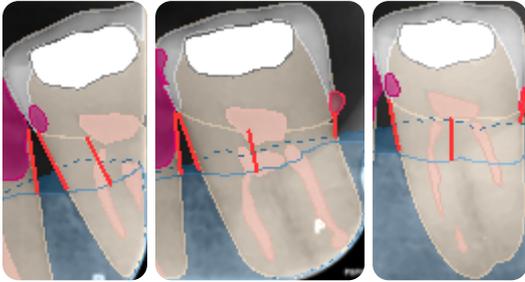

## ● Zahn Nr. 37

Zahn, Füllung (Dentin, Mesial, Distal, Okklusal), Zeichen von Karies (Schmelz, Mit Pulpa-Exposition, Mesial, Distal, Okklusal), Kronendefekt >50%, Pulpenstein, Zahnstein, Parodontaler Knochenverlust (Sanft, Moderat)



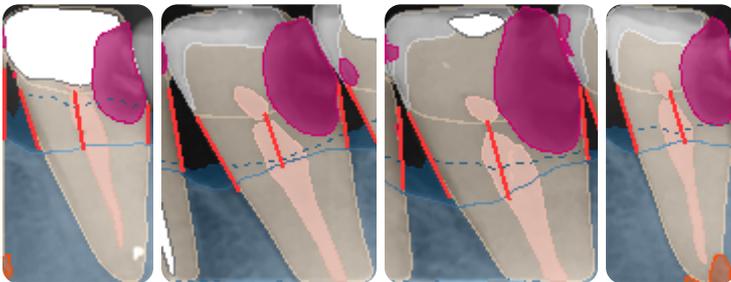

## ● Zahn Nr. 36

Zahn, Füllung (Mesial, Distal, Bukkal, Okklusal, Aufbau), Kronendefekt >50%, Endodontisch behandelter Zahn (Unzureichende Füllung, Überfüllung, Ausreichende Dichte), Furkationsläsion, Zahnstein, Fehlen des interproximalen Kontakts, Sekundäre Karies (Dentin, Distal, Okklusal), Parodontaler Knochenverlust (Sanft, Moderat, Schwer), Periapikale Radioluzenz



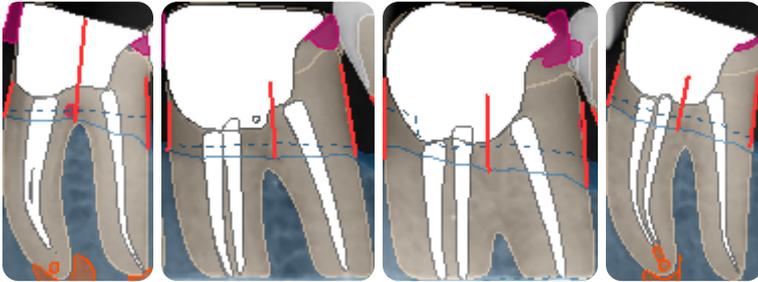

## ● Zahn Nr. 35

Zahn, Künstliche Zahnkrone, Kronendefekt >50%, Endodontisch behandelter Zahn (Ausreichende Obturation, Ausreichende Dichte, Gegossener Stift-Stumpf-Aufbau), Fehlen des interproximalen Kontakts, Sekundäre Karies (Wurzel, Distal), Parodontaler Knochenverlust (Sanft, Moderat)



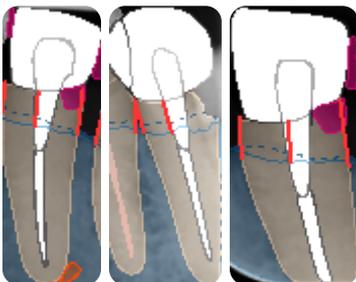

## ● Zahn Nr. 34

Zahn, Füllung (Dentin, Distal, Okklusal), Zeichen von Karies  
(Tiefe ist nicht definiert, Oberfläche ist nicht definiert, Bukkal),  
Kronendefekt >50%, Fehlen des interproximalen Kontakts,  
Parodontaler Knochenverlust (Sanft)



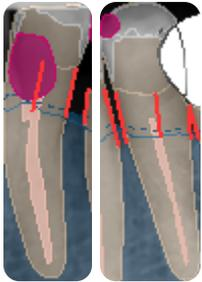

## ○ Zahn Nr. 33

Zahn, Parodontaler Knochenverlust (Sanft, Moderat)



## ● Zahn Nr. 32

Zahn, Zahnstein, Parodontaler Knochenverlust (Sanft, Moderat)



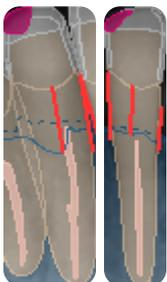

## ○ Zahn Nr. 31

Zahn, Parodontaler Knochenverlust (Sanft, Moderat)



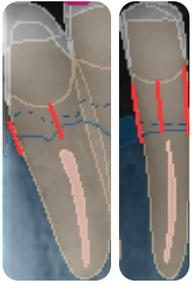

## ● Zahn Nr. 41

Zahn, Zahnstein, Parodontaler Knochenverlust (Sanft, Moderat, Schwer)



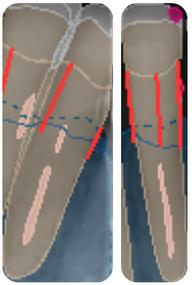

## ● Zahn Nr. 42

Zahn, Zahnstein, Parodontaler Knochenverlust (Moderat)



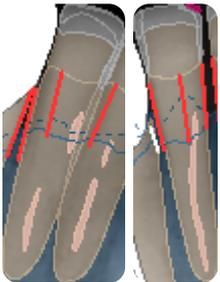

## ● Zahn Nr. 43

Zahn, Künstliche Zahnkrone, Kronendefekt >50%,  
Endodontisch behandelter Zahn (Ausreichende Obturation,  
Ausreichende Dichte), Offener Spielraum, Parodontaler Knochenverlust  
(Sanft, Moderat)



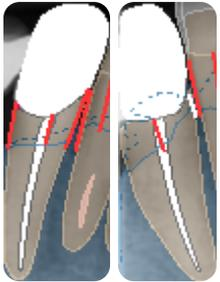

## ● Zahn Nr. 44

Pontisch



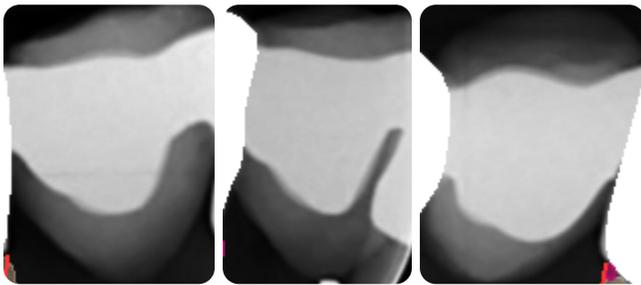

## ● Zahn Nr. 45

Zahn, Künstliche Zahnkrone, Kronendefekt >50%,  
Endodontisch behandelter Zahn (Ausreichende Obturation,  
Ausreichende Dichte, Post), Offener Spielraum, Überhang, Sekundäre Karies  
(Wurzel, Distal, Okklusal), Parodontaler Knochenverlust (Sanft, Moderat)



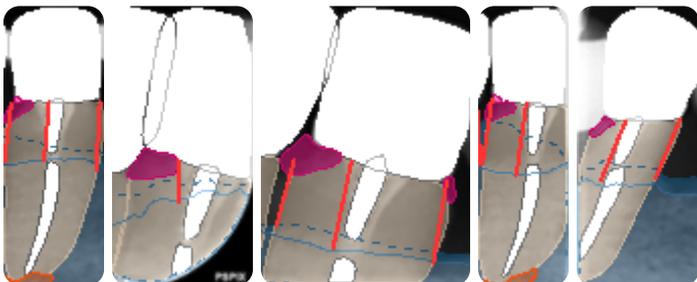

## ● Zahn Nr. 46

Zahn, Künstliche Zahnkrone, Kronendefekt >50%, Endodontisch behandelter Zahn (Unzureichende Füllung, Ausreichende Dichte, Post), Furkationsläsion, Überhang, Fehlen des interproximalen Kontakts, Sekundäre Karies (Wurzel, Oberfläche ist nicht definiert, Distal, Okklusal), Parodontaler Knochenverlust (Sanft, Moderat), Periapikale Radioluzenz



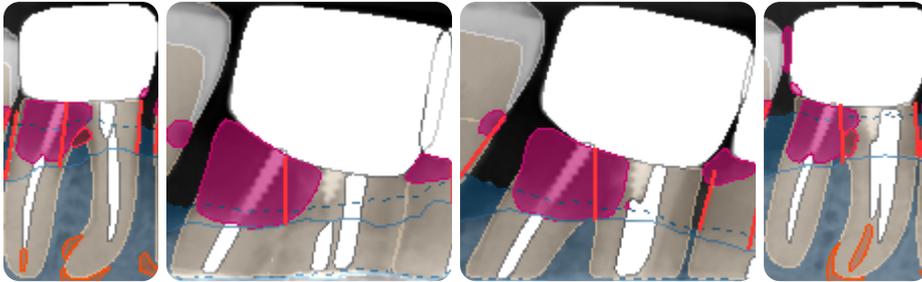

## ● Zahn Nr. 47

Zahn, Zeichen von Karies (Wurzel, Mesial), Pulpenstein, Zahnstein, Fehlen des interproximalen Kontakts, Parodontaler Knochenverlust (Sanft, Moderat, Schwer)



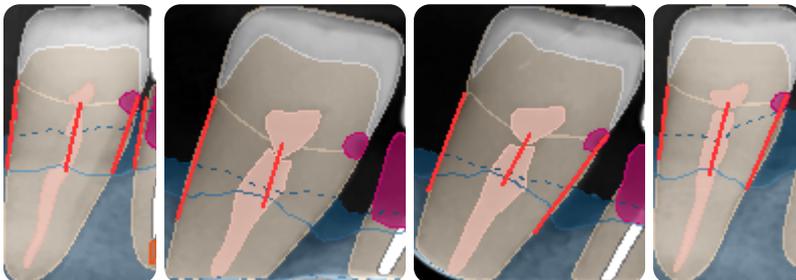

## Zahn Nr. 48

Fehlt



Bericht unterzeichnet: 04.08.2025, 13:53



**Dr. David Johnston**  
Dental Clinic  
Schillerstraße 33  
60313 Frankfurt am Main  
+49 (0)69 61898293



## Johnston David

Chef-Zahnarzt