● Zahn Nr. 18

Zahn, 3 Wurzeln, 4 Kanäle, Zeichen von Karies (Dentin, Bukkal, Okklusal)



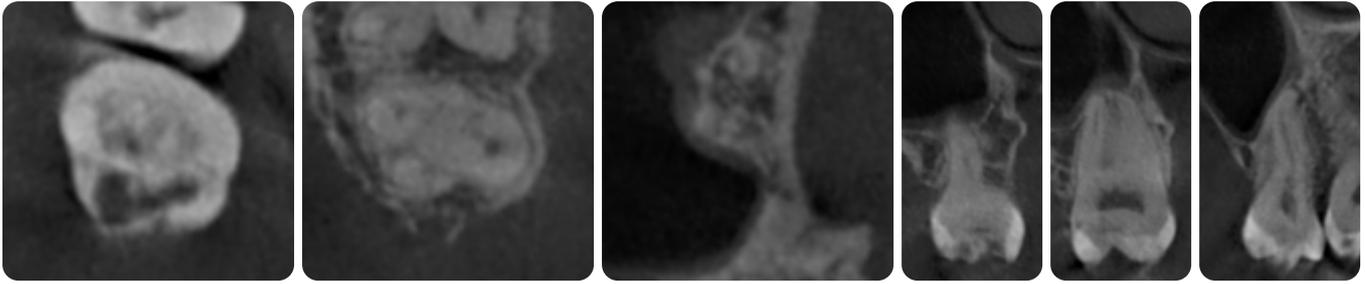

● Zahn Nr. 17

Zahn, 3 Wurzeln, 4 Kanäle, Zeichen von Karies (Dentin, Okklusal)



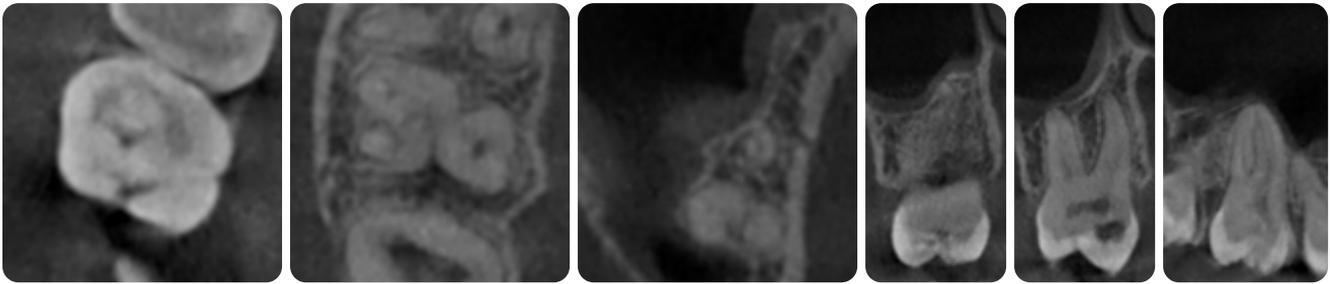

● Zahn Nr. 16

Zahn, Füllung, 3 Wurzeln, 4 Kanäle, Pulpenstein



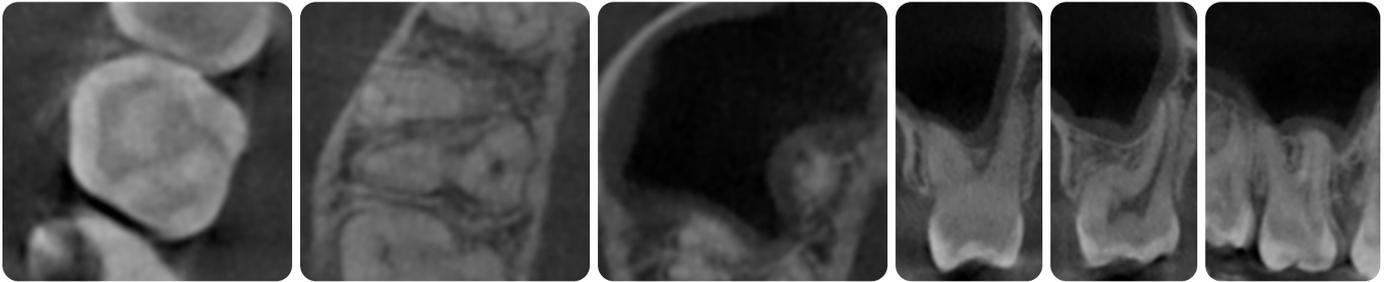

○ Zahn Nr. 15

Zahn, 1 Wurzel, 2 Kanäle



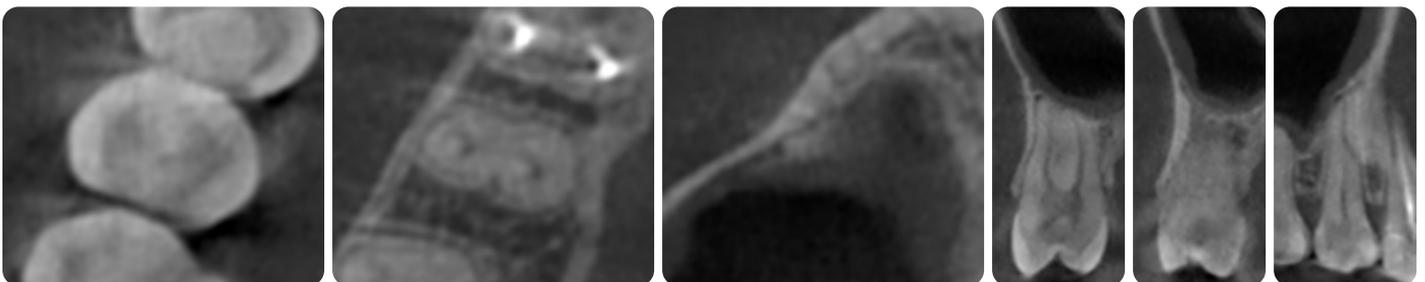

Dieser Bericht enthält vertrauliche Gesundheitsinformationen. Sie wurde mit Diagnocat SaaS unter Verwendung von Künstlicher Intelligenz erstellt. Die Zustände und Pathologien in diesem Bericht wurden von dem behandelnden Zahnarzt überprüft.

● Zahn Nr. 14

Zahn, Füllung, 2 Wurzeln, 2 Kanäle, Endodontisch behandelter Zahn
(Ausreichende Obturation, Ausreichende Dichte)



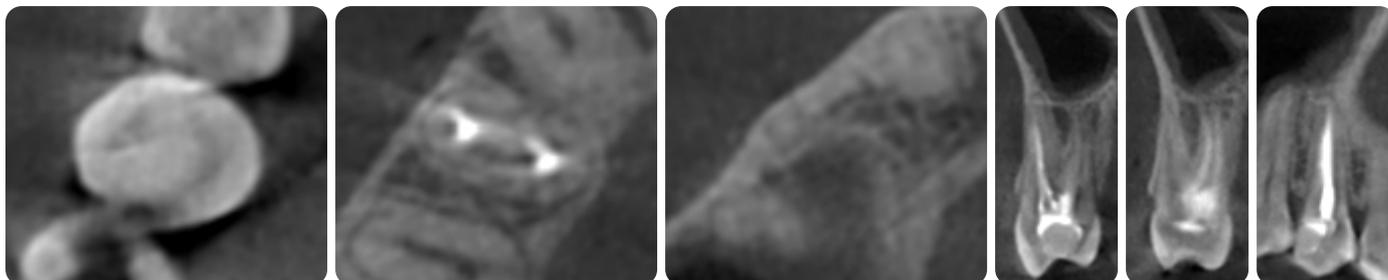

○ Zahn Nr. 13

Zahn, 1 Wurzel, 1 Kanal



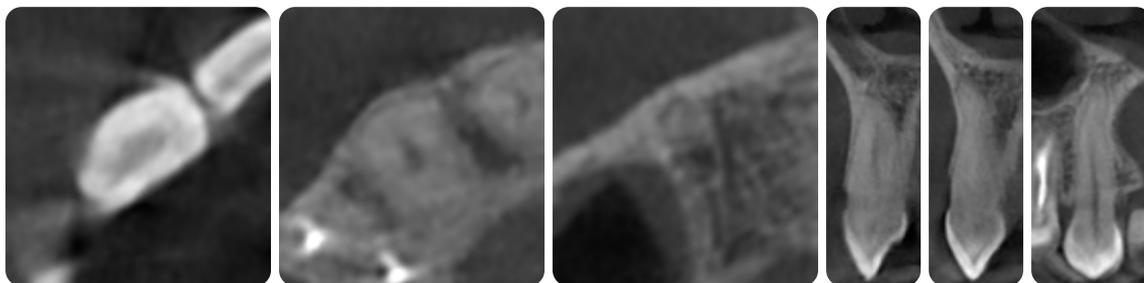

○ Zahn Nr. 12

Zahn, 1 Wurzel, 1 Kanal



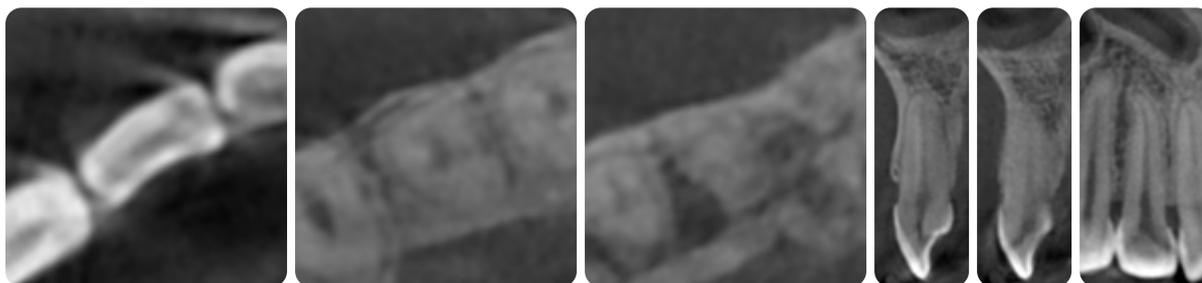

○ Zahn Nr. 11

Zahn, 1 Wurzel, 1 Kanal, Pulpenstein



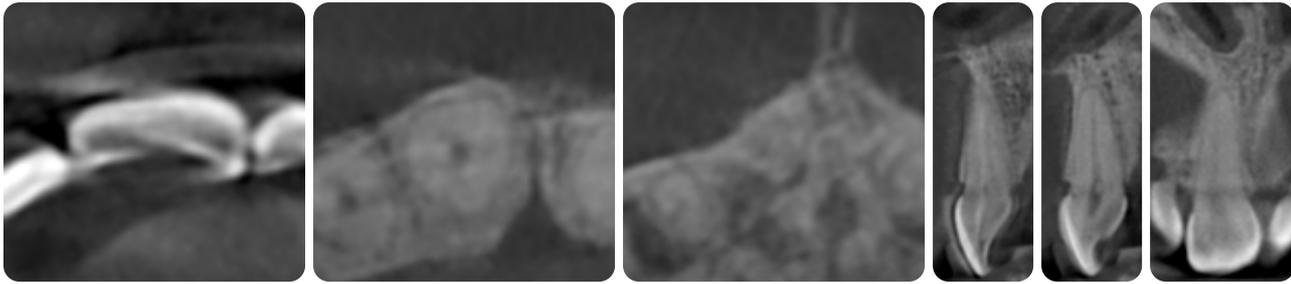

○ Zahn Nr. 21

Zahn, 1 Wurzel, 1 Kanal



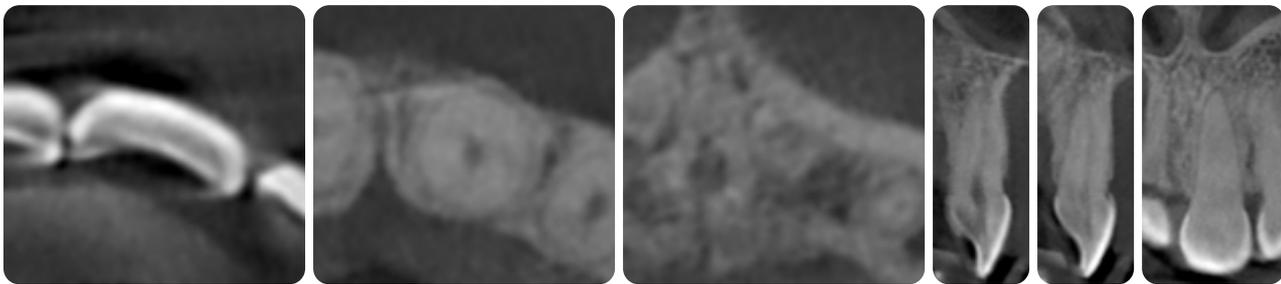

○ Zahn Nr. 22

Zahn, 1 Wurzel, 1 Kanal, Pulpenstein



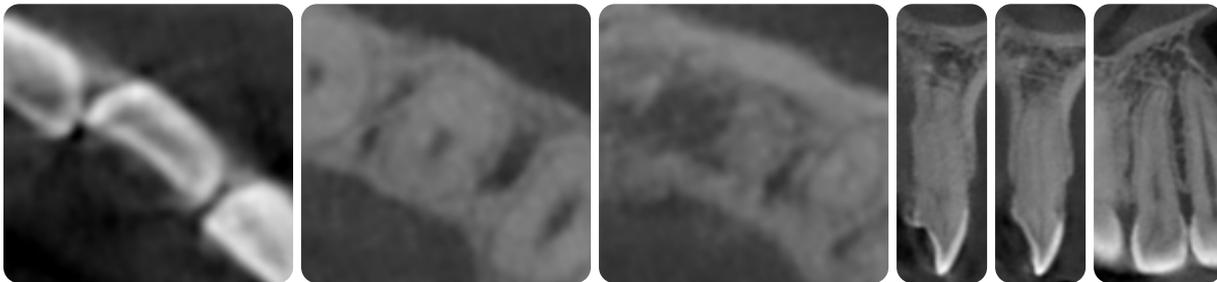

○ Zahn Nr. 23

Zahn, 1 Wurzel, 1 Kanal



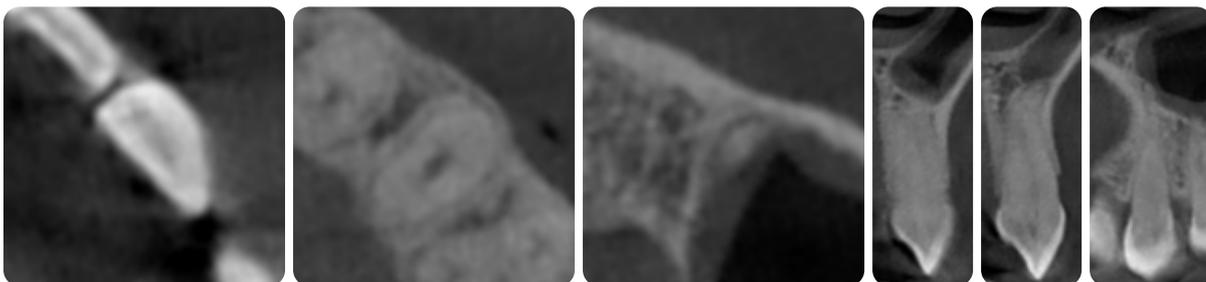

Dieser Bericht enthält vertrauliche Gesundheitsinformationen. Sie wurde mit Diagnocat SaaS unter Verwendung von Künstlicher Intelligenz erstellt. Die Zustände und Pathologien in diesem Bericht wurden von dem behandelnden Zahnarzt überprüft.

● Zahn Nr. 24

Zahn, Füllung, 2 Wurzeln, 2 Kanäle



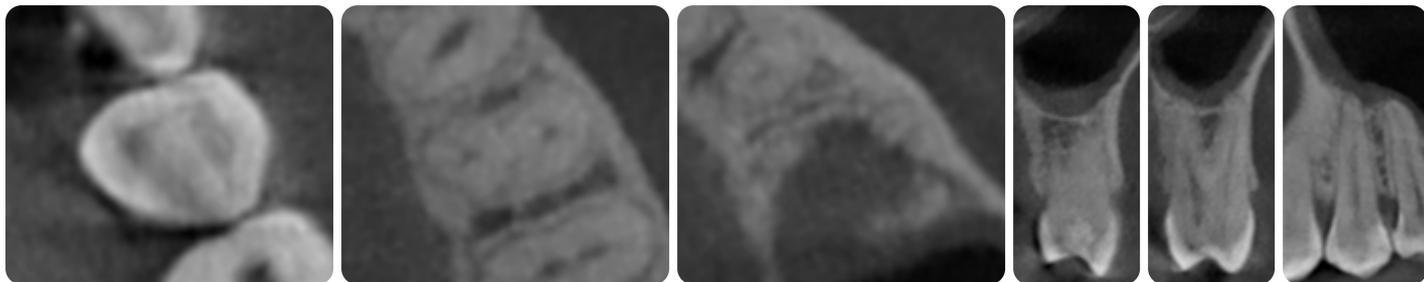

● Zahn Nr. 25

Zahn, 1 Wurzel, 2 Kanäle, Zeichen von Karies (Dentin, Mesial)



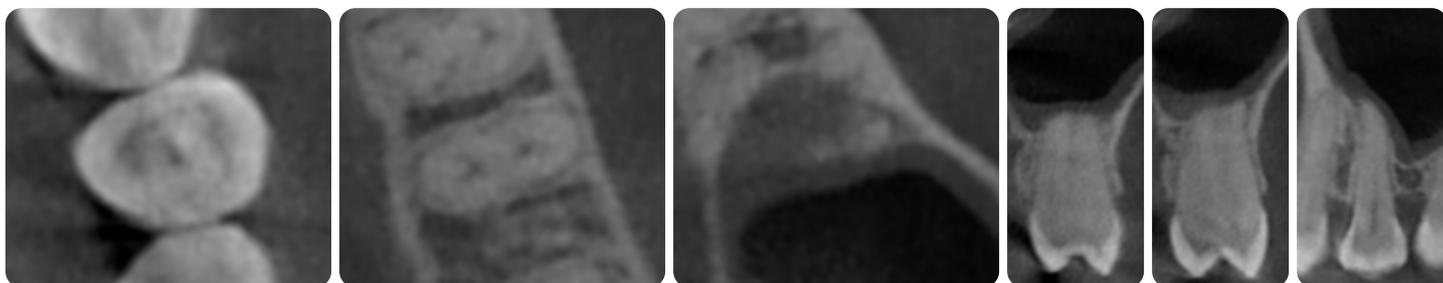

● Zahn Nr. 26

Zahn, Füllung, 3 Wurzeln, 4 Kanäle, Pulpenstein



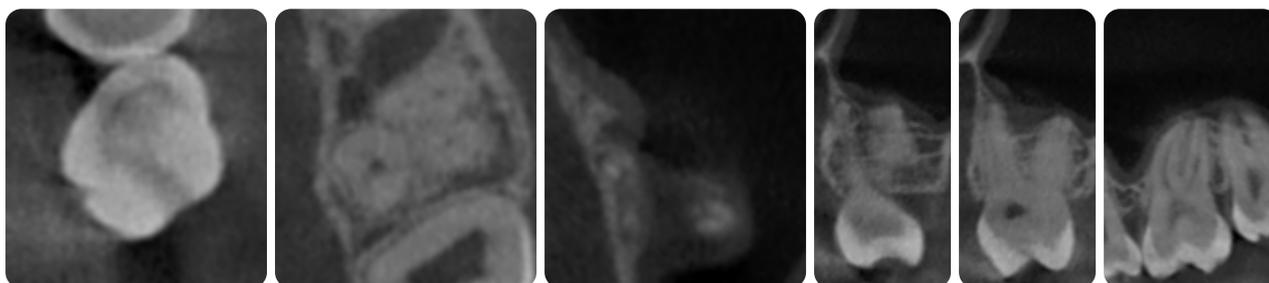

● Zahn Nr. 27

Zahn, 3 Wurzeln, 4 Kanäle, Zeichen von Karies (Dentin, Okklusal)

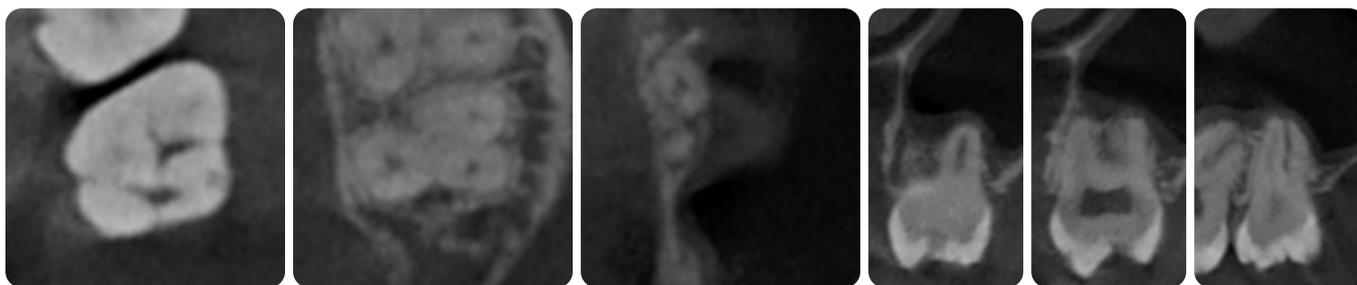

Zahn Nr. 28

Fehlt

● Zahn Nr. 38

Zahn, Retention, 2 Wurzeln, 3 Kanäle



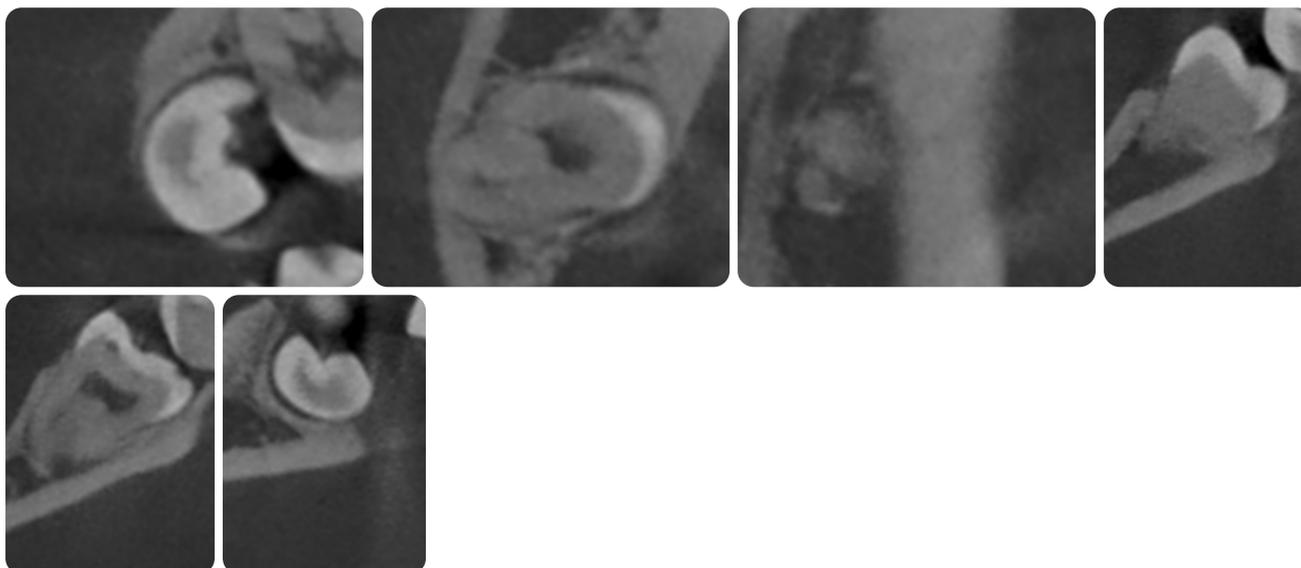

○ Zahn Nr. 37

Zahn, 1 Wurzel, 3 Kanäle



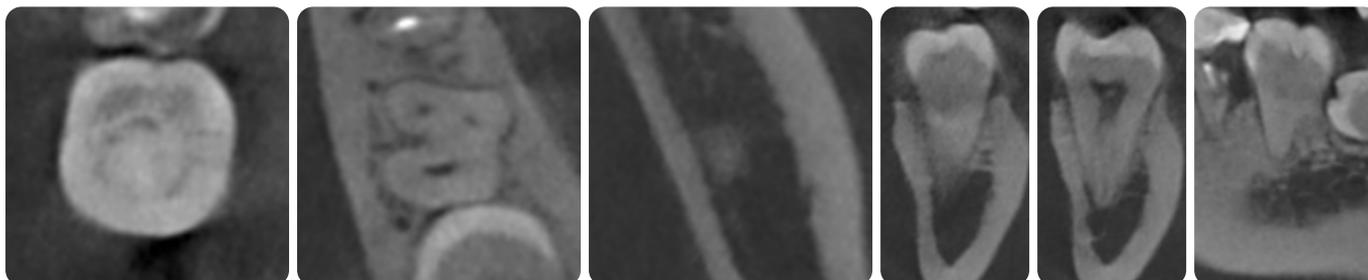

Dieser Bericht enthält vertrauliche Gesundheitsinformationen. Sie wurde mit Diagnocat SaaS unter Verwendung von Künstlicher Intelligenz erstellt. Die Zustände und Pathologien in diesem Bericht wurden von dem behandelnden Zahnarzt überprüft.

● Zahn Nr. 36

Zahn, Füllung, 2 Wurzeln, 3 Kanäle, Zeichen von Karies (Dentin, Wurzel, Mesial, Distal), Endodontisch behandelter Zahn (Unzureichende Füllung, Ausreichende Dichte), Periapikale Röntgenopazität, Ausweitung des PDL-Raums entlang der Wurzel, Parodontaler Knochenverlust (Moderat, Horizontal), Periapikale Radioluzenz



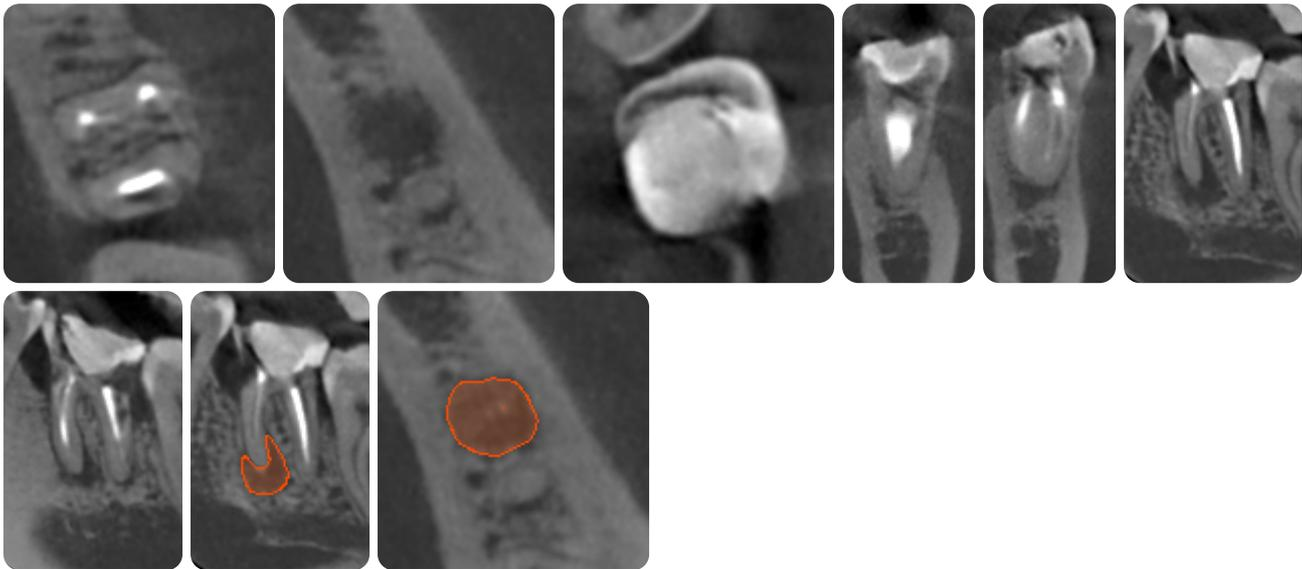

○ Zahn Nr. 35

Zahn, 1 Wurzel, 1 Kanal



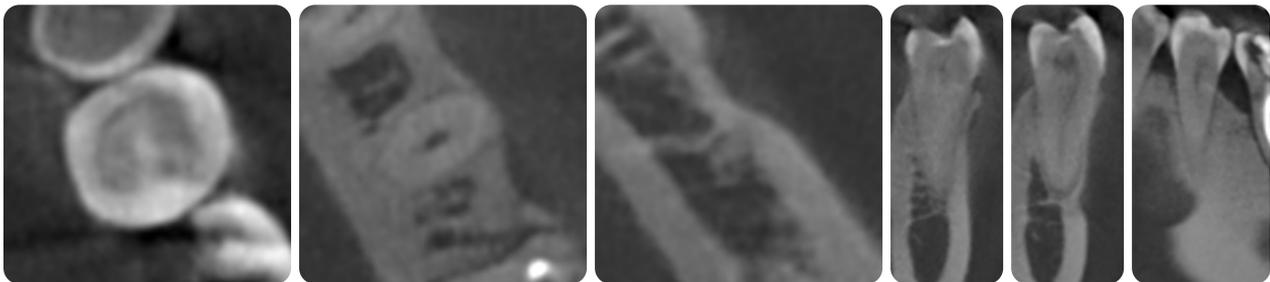

○ Zahn Nr. 34

Zahn, 1 Wurzel, 1 Kanal



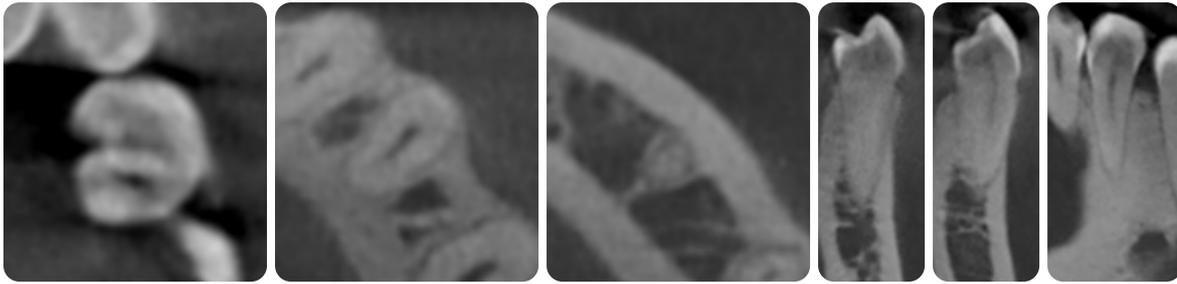

○ Zahn Nr. 33

Zahn, 1 Wurzel, 1 Kanal



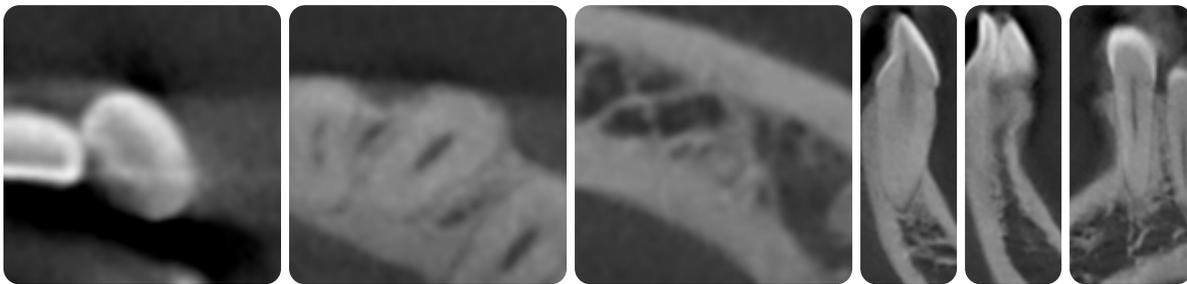

○ Zahn Nr. 32

Zahn, 1 Wurzel, 2 Kanäle



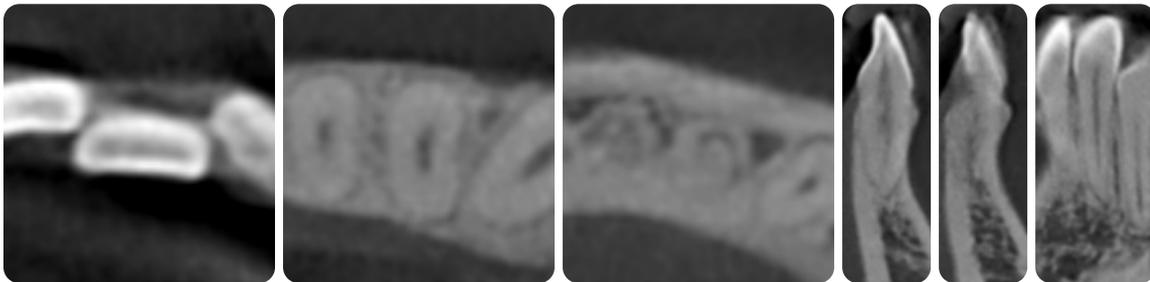

○ Zahn Nr. 31

Zahn, 1 Wurzel, 1 Kanal



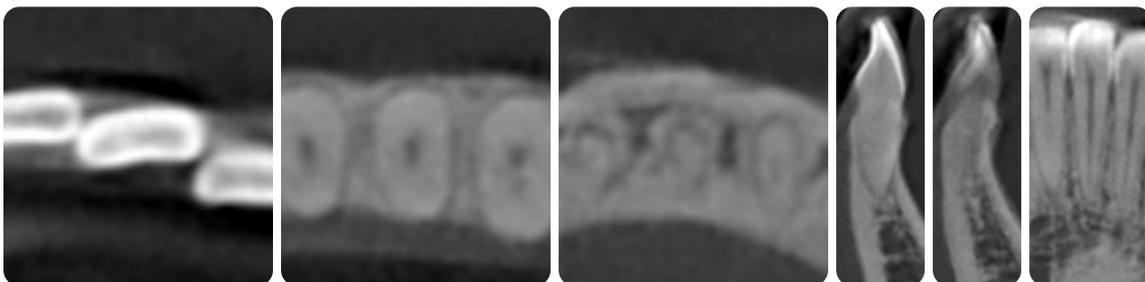

Dieser Bericht enthält vertrauliche Gesundheitsinformationen. Sie wurde mit Diagnocat SaaS unter Verwendung von Künstlicher Intelligenz erstellt. Die Zustände und Pathologien in diesem Bericht wurden von dem behandelnden Zahnarzt überprüft.

○ Zahn Nr. 41

Zahn, 1 Wurzel, 1 Kanal



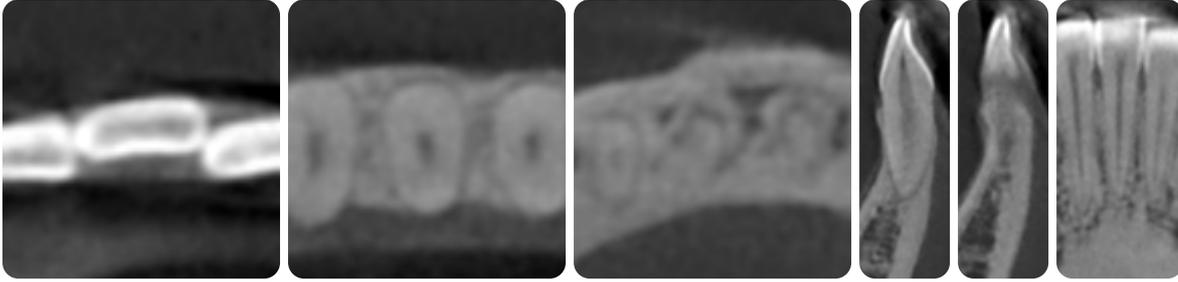

○ Zahn Nr. 42

Zahn, 1 Wurzel, 1 Kanal



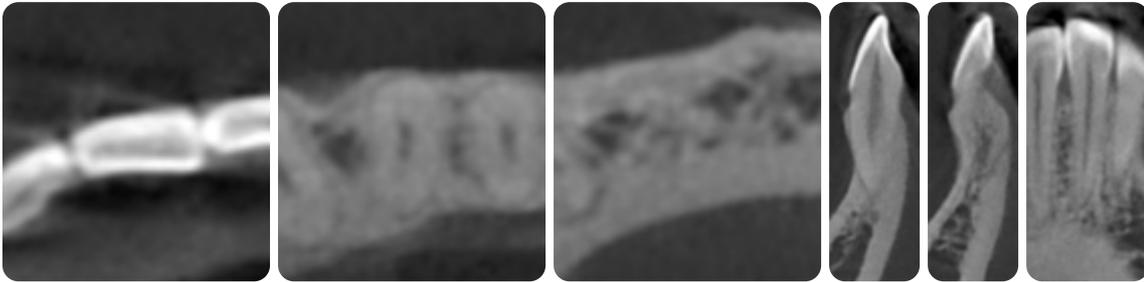

○ Zahn Nr. 43

Zahn, 1 Wurzel, 1 Kanal



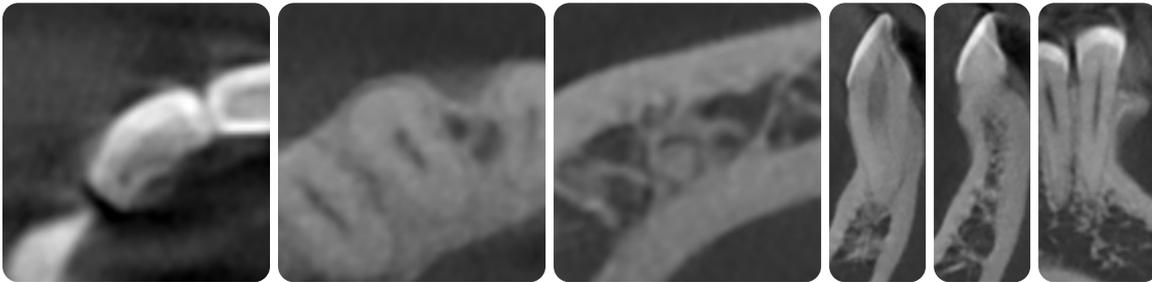

○ Zahn Nr. 44

Zahn, 1 Wurzel, 2 Kanäle



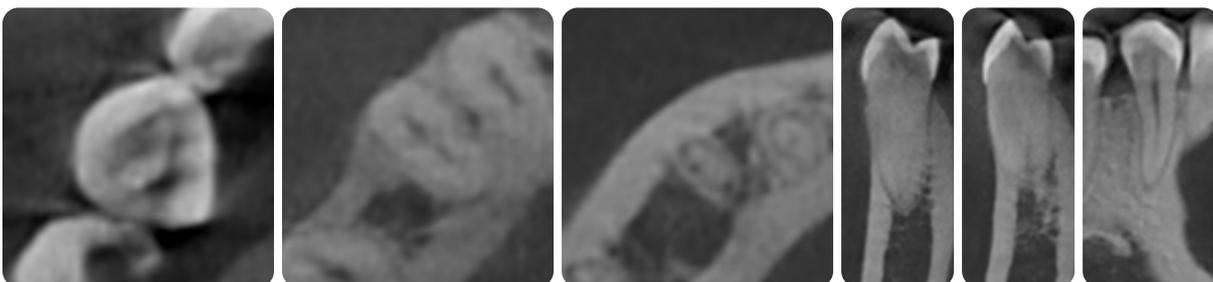

Dieser Bericht enthält vertrauliche Gesundheitsinformationen. Sie wurde mit Diagnocat SaaS unter Verwendung von Künstlicher Intelligenz erstellt. Die Zustände und Pathologien in diesem Bericht wurden von dem behandelnden Zahnarzt überprüft.

○ Zahn Nr. 45

Zahn, 1 Wurzel, 1 Kanal



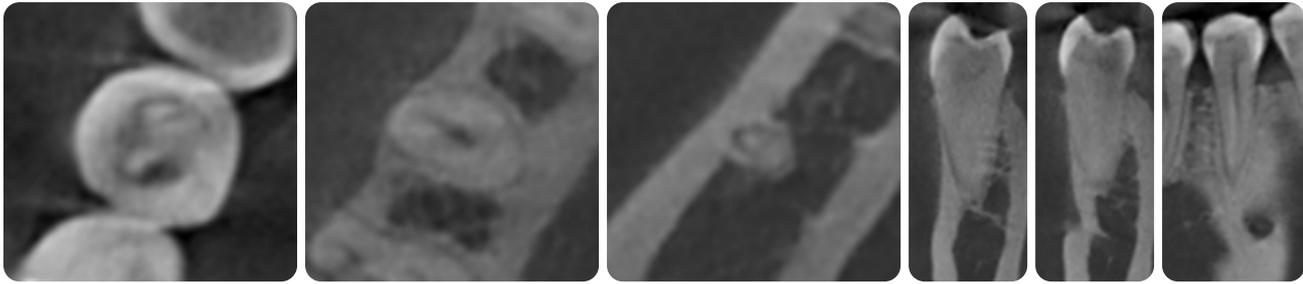

● Zahn Nr. 46

Zahn, **Füllung**, 2 Wurzeln, 3 Kanäle, **Zeichen von Karies (Dentin, Mesial, Distal)**



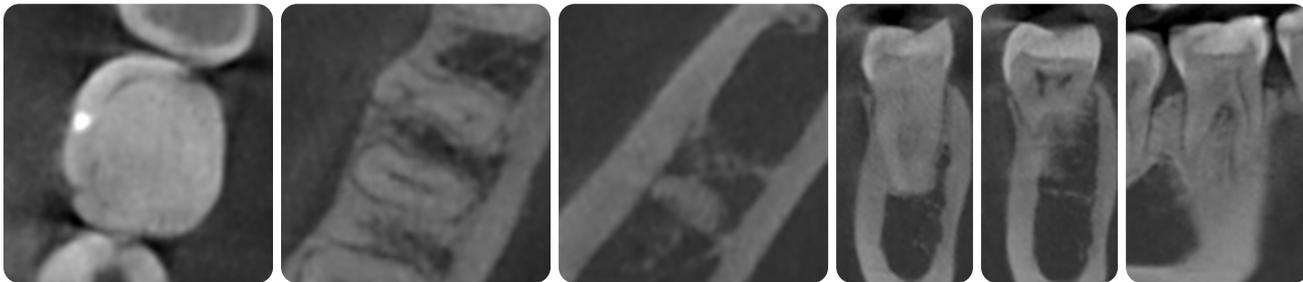

● Zahn Nr. 47

Zahn, **Füllung**, 2 Wurzeln, 3 Kanäle



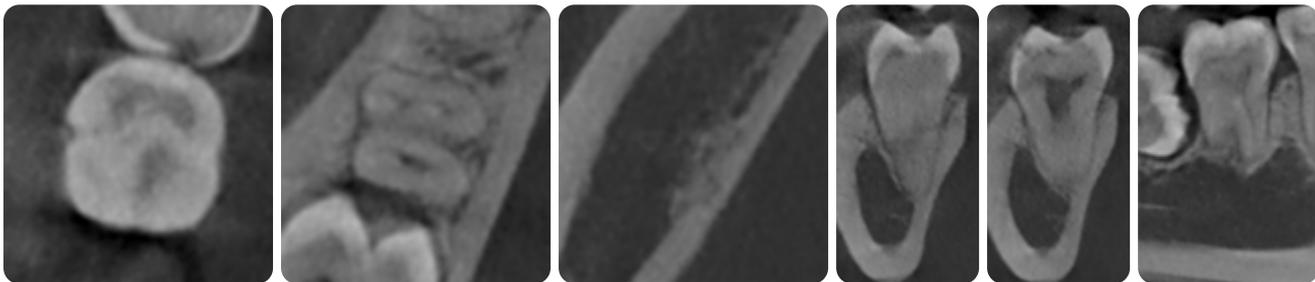

● Zahn Nr. 48

Zahn, Retention, 2 Wurzeln, 2 Kanäle



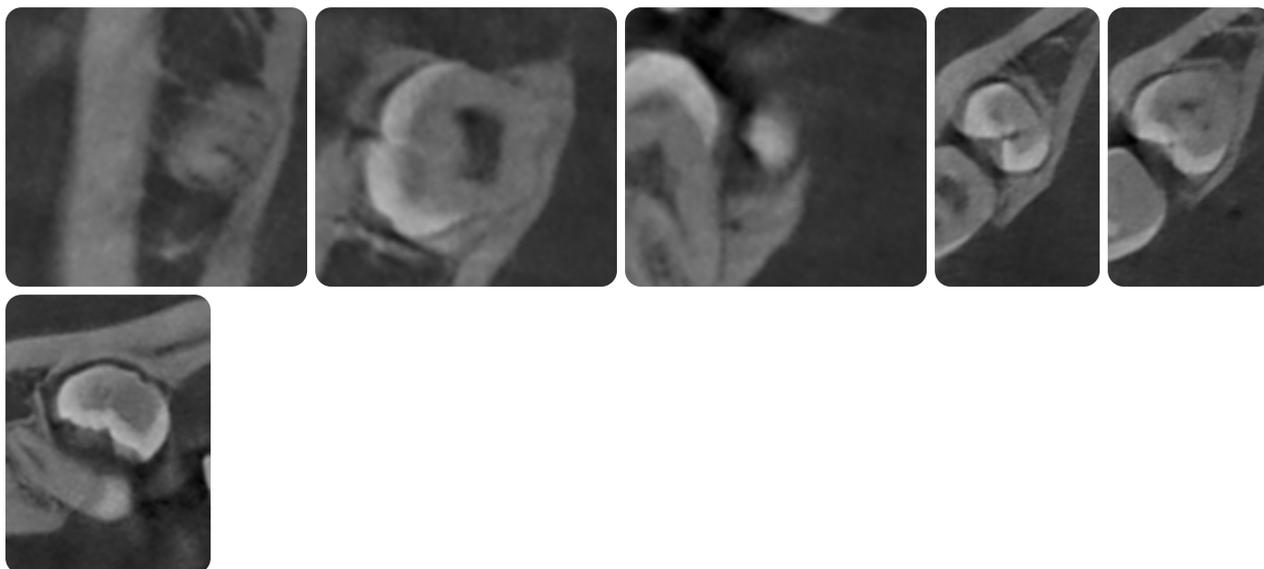

Bericht unterzeichnet: 28.07.2025, 09:52



Dr. David Johnston
Dental Clinic
Schillerstraße 33
60313 Frankfurt am Main
+49 (0)69 61898293



Johnston David

Chef-Zahnarzt

Dieser Bericht enthält vertrauliche Gesundheitsinformationen. Sie wurde mit Diagnocat SaaS unter Verwendung von Künstlicher Intelligenz erstellt. Die Zustände und Pathologien in diesem Bericht wurden von dem behandelnden Zahnarzt überprüft.